Biopsie cardiaque

Graisse péricardique



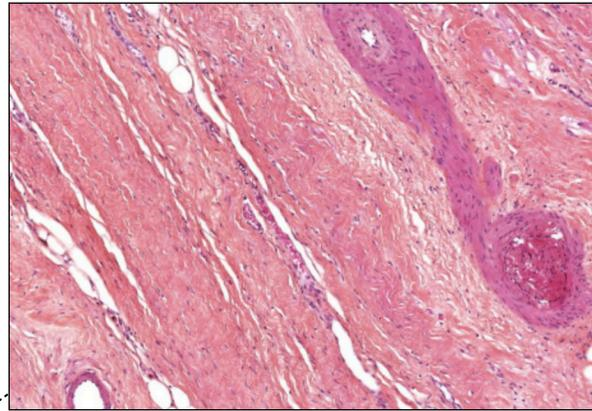

Fibrose cicatricielle mutilante, colorée en jaune-orangé par le safran.



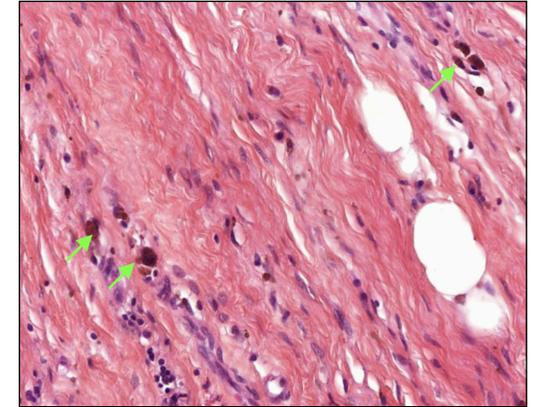

Sidérophages (flèche) et lymphocytes

Cavité cardiaque

Atrophie myocardique marquée



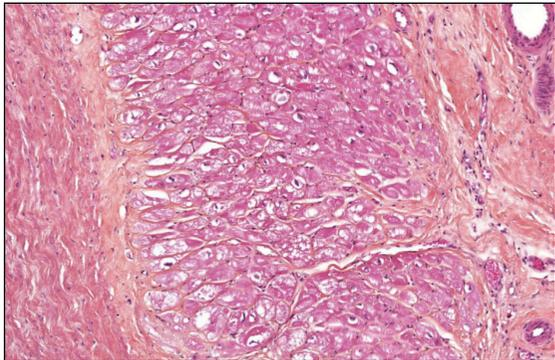

Persistance de quelques plages de **cardiomyocytes sains**, ici en coupe transversale.



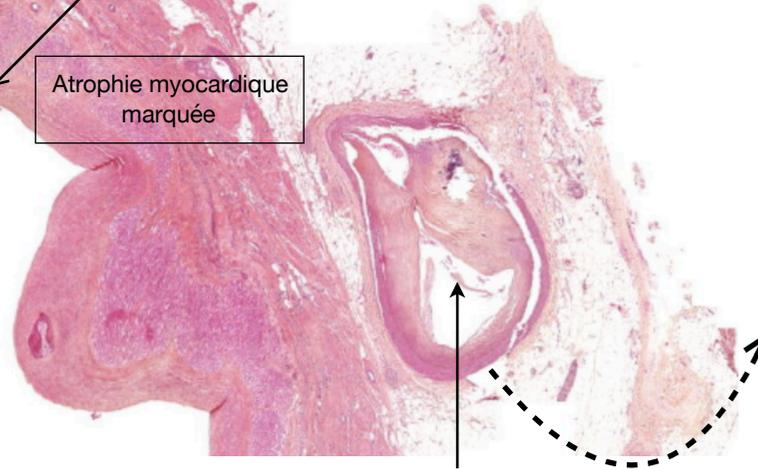

Artère coronaire à lumière réduite



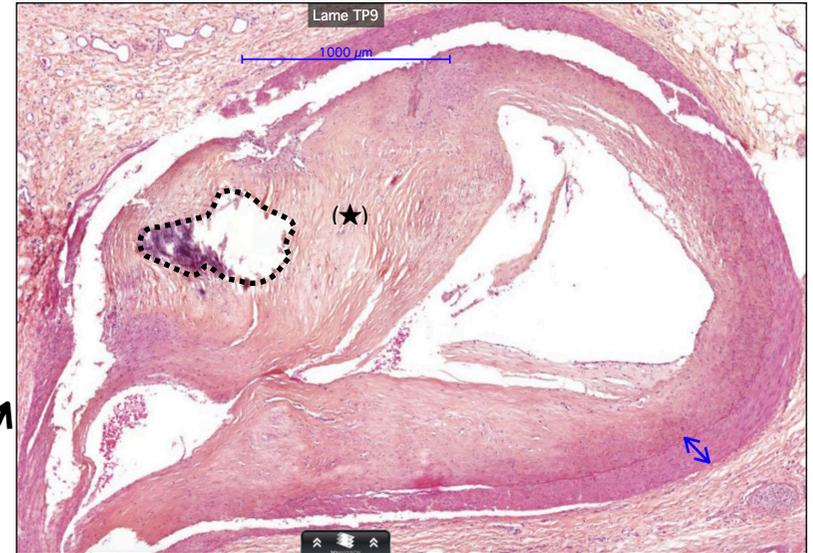

Artère coronaire sténosée, avec **intima** considérablement épaissi par la plaque, **media** (en bleu) amincie.

Plaque athéroscléreuse :

- **Chappe fibreuse** colorée au safran (★),
- **Coeur lipidique calcifié** coloré en violet/bleu ou laissant place à un trou artefactuel car impossible à passer en coupe ( · - - - )