APPENDICITE AIGÜE (LAME 1)

2 coupes transversales d'appendicite



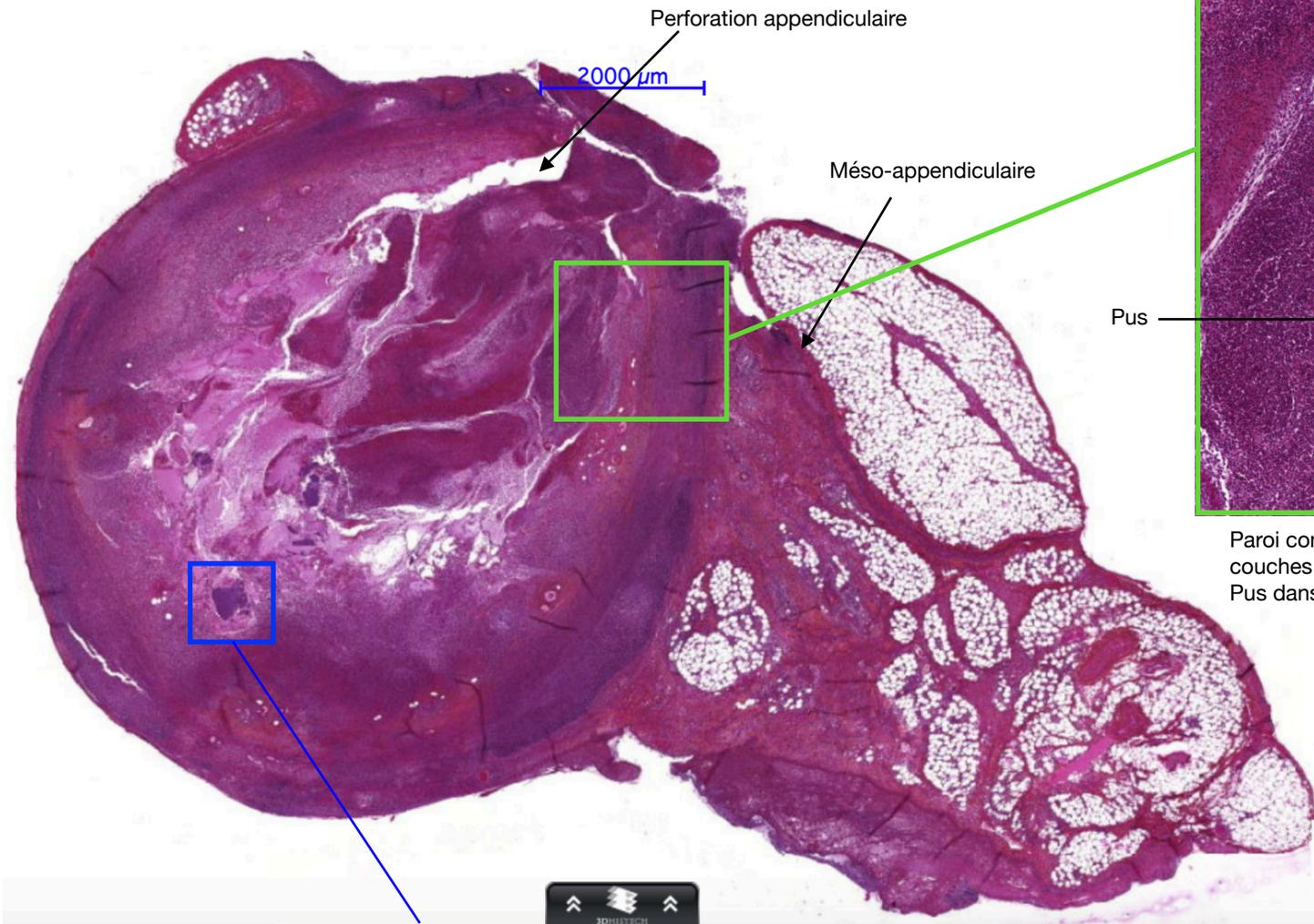

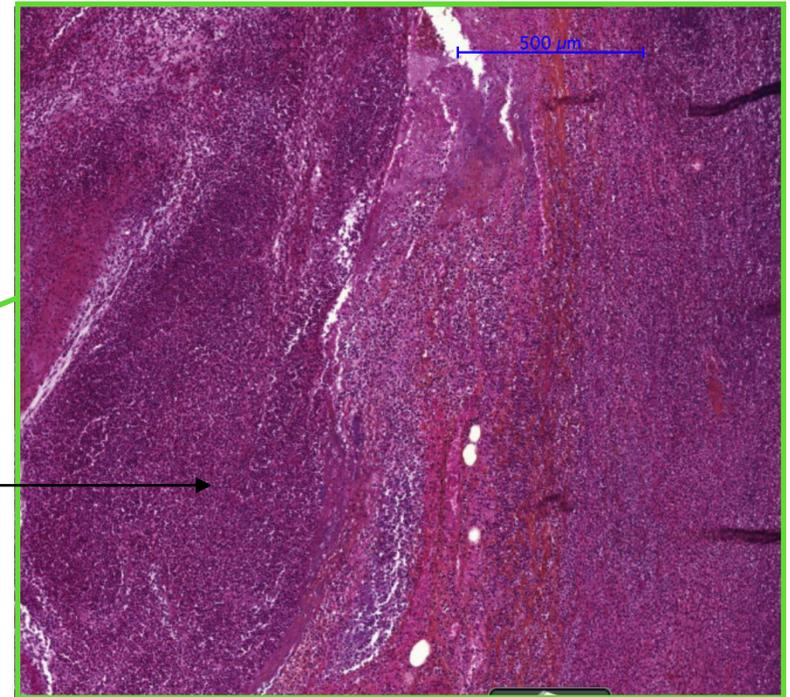

Pari complètement détruite, on ne distingue plus les différentes couches de la muqueuse.
Pus dans la lumière.

Entouré par infiltrat massif de PNN



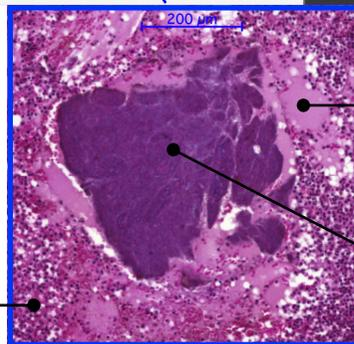

Oedème

Amas bactériens basophiles

Lame TP1

2000 µm

Oedème et pus dans la lumière appendiculaire



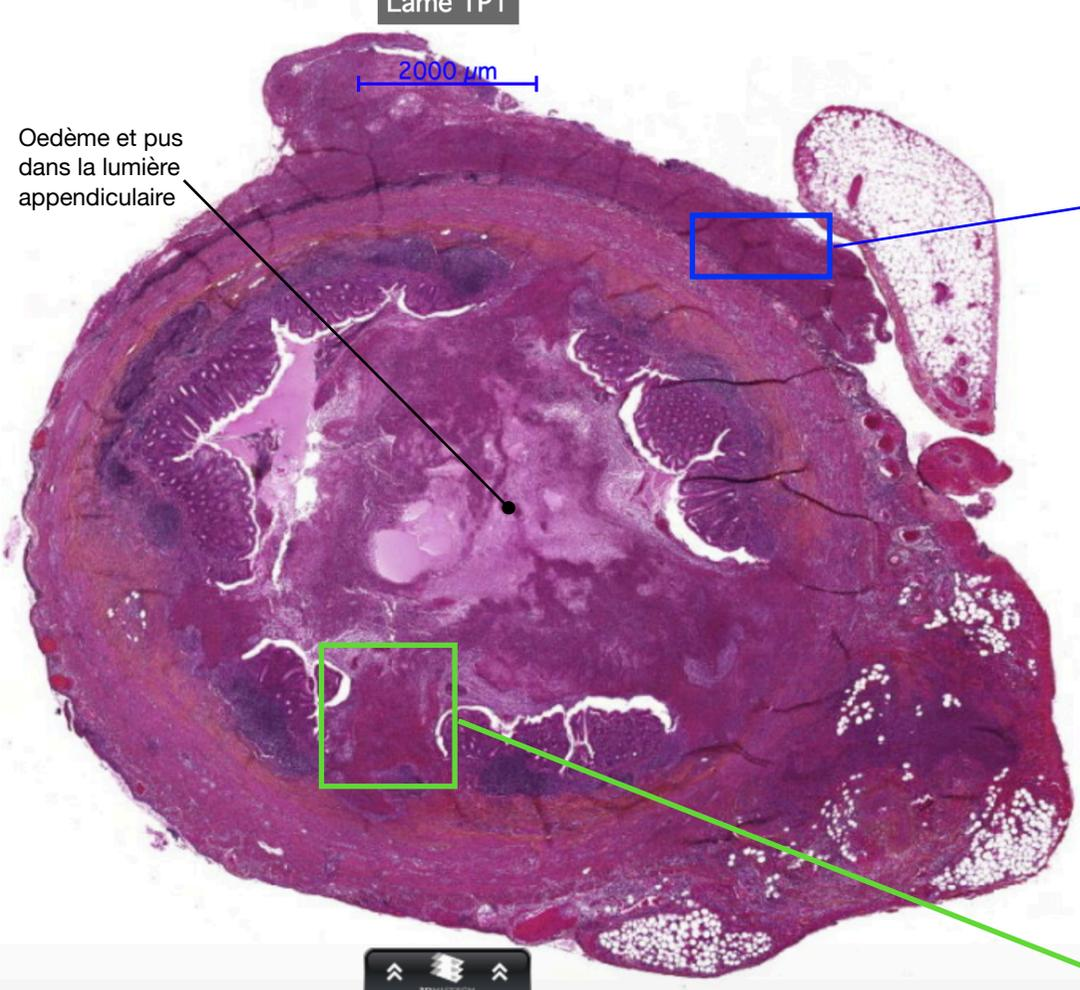

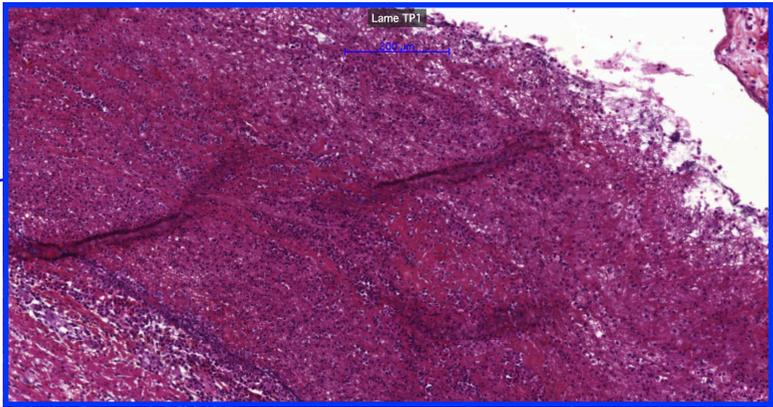

Aspect de « fausses membranes » avec la fibrine en rouge et les PNN

Interruption de la muqueuse par la perte de substance, comblée par le matériel fibrino-leucocytaire.



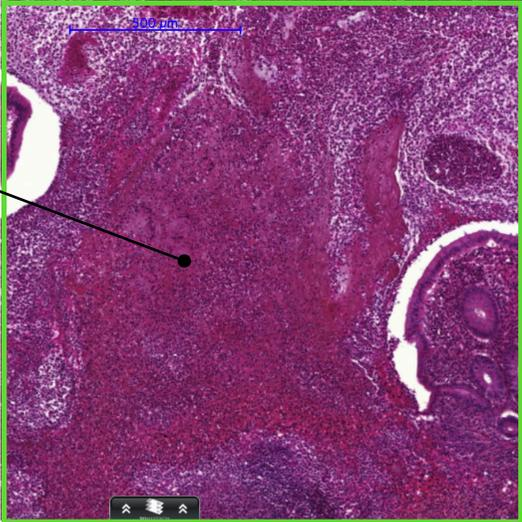

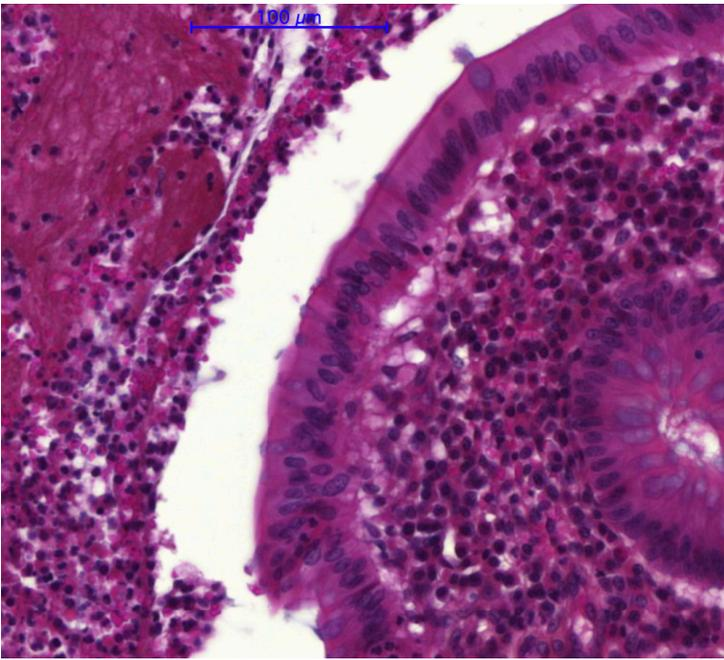

Muqueuse appendiculaire « normale ».