# BILHARZIOSE

(LAME 6)

Biopsie vésicale, petits morceaux récupérés à la pince.  
Zones aspect rouges = zones coagulées lors de la biopsie.

Multitude de **corps étrangers** ovalaires



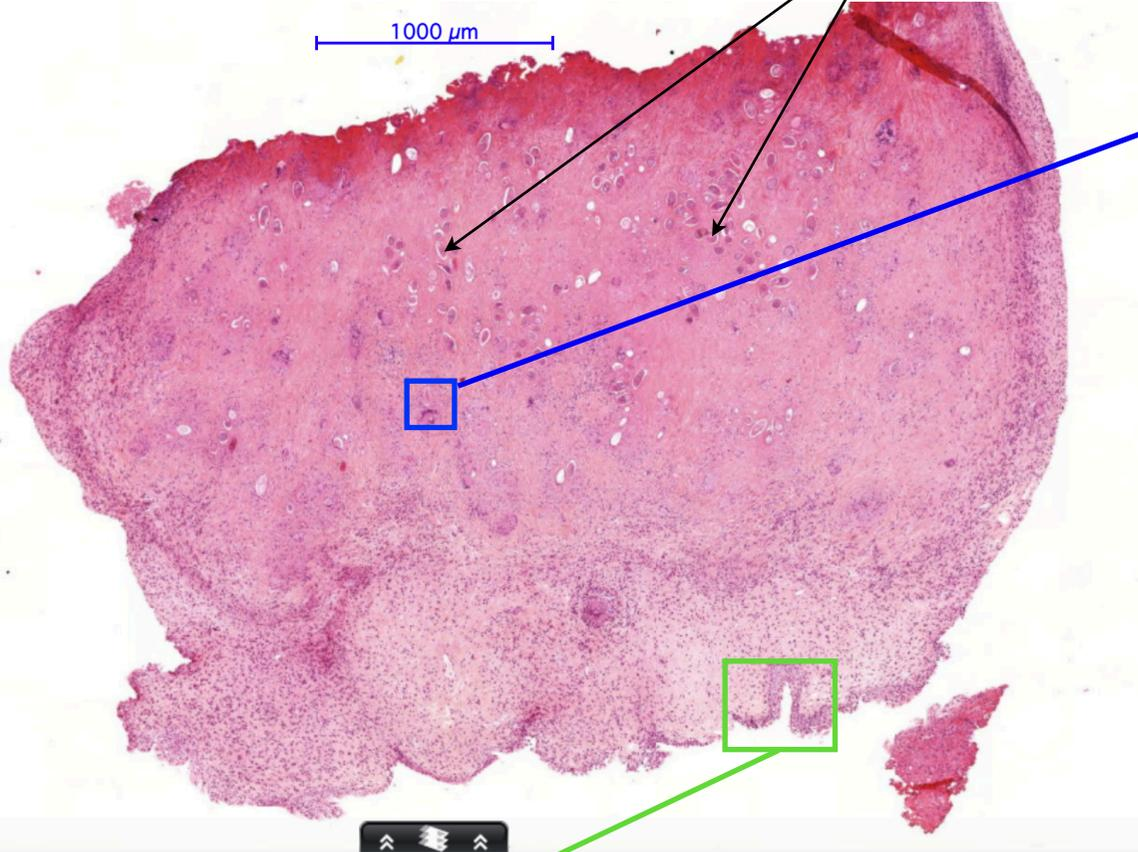

1000 μm



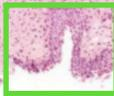

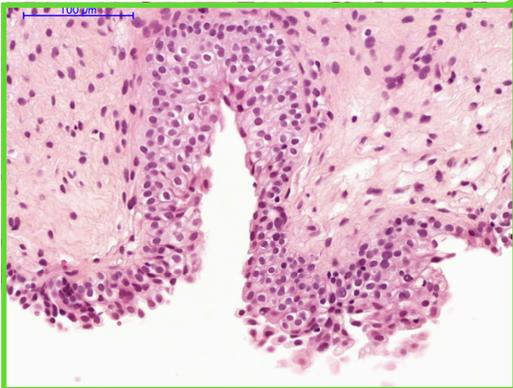

**Urothélium**  
Épithélium  
pseudostratifié  
polymorphe.  
Et son **chorion**

On retrouve également les cellules suivantes

- PNE (noyau bilobé, aspect de grains rouges)
- Plasmocytes (noyau excentré).
- Lymphocytes

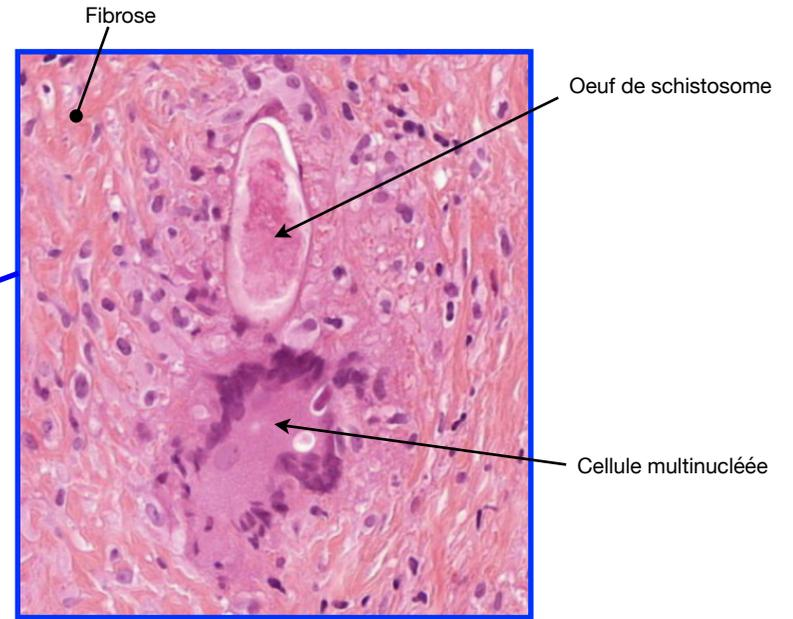

Fibrose

Oeuf de schistosome

Cellule multinucléée

Granulome épithélioïde autour d'un oeuf



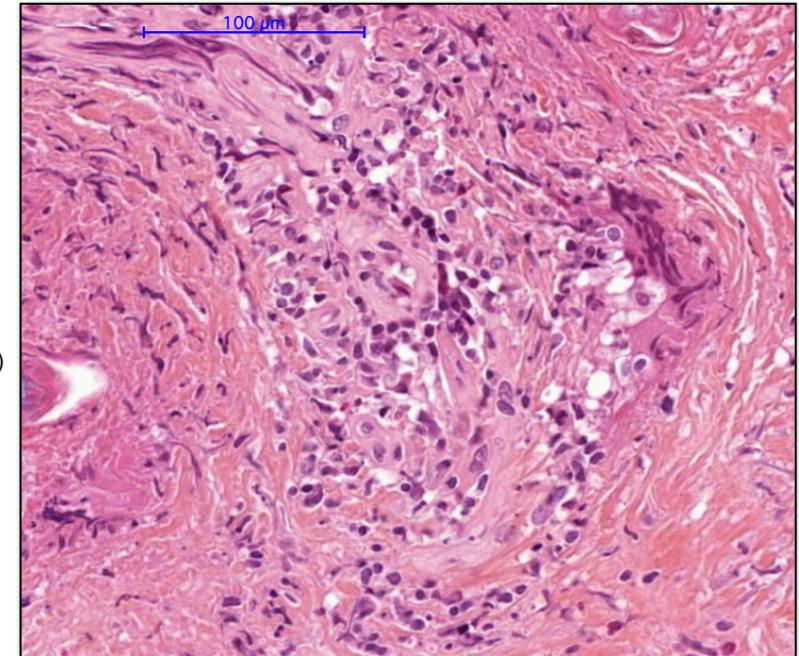

100 μm