UE 3.2
Biophysique

Électrocardiogramme :
Activités cardiaques et le tracé ECG



Tracé ECG normal – dérivations frontales et/ou précordiales



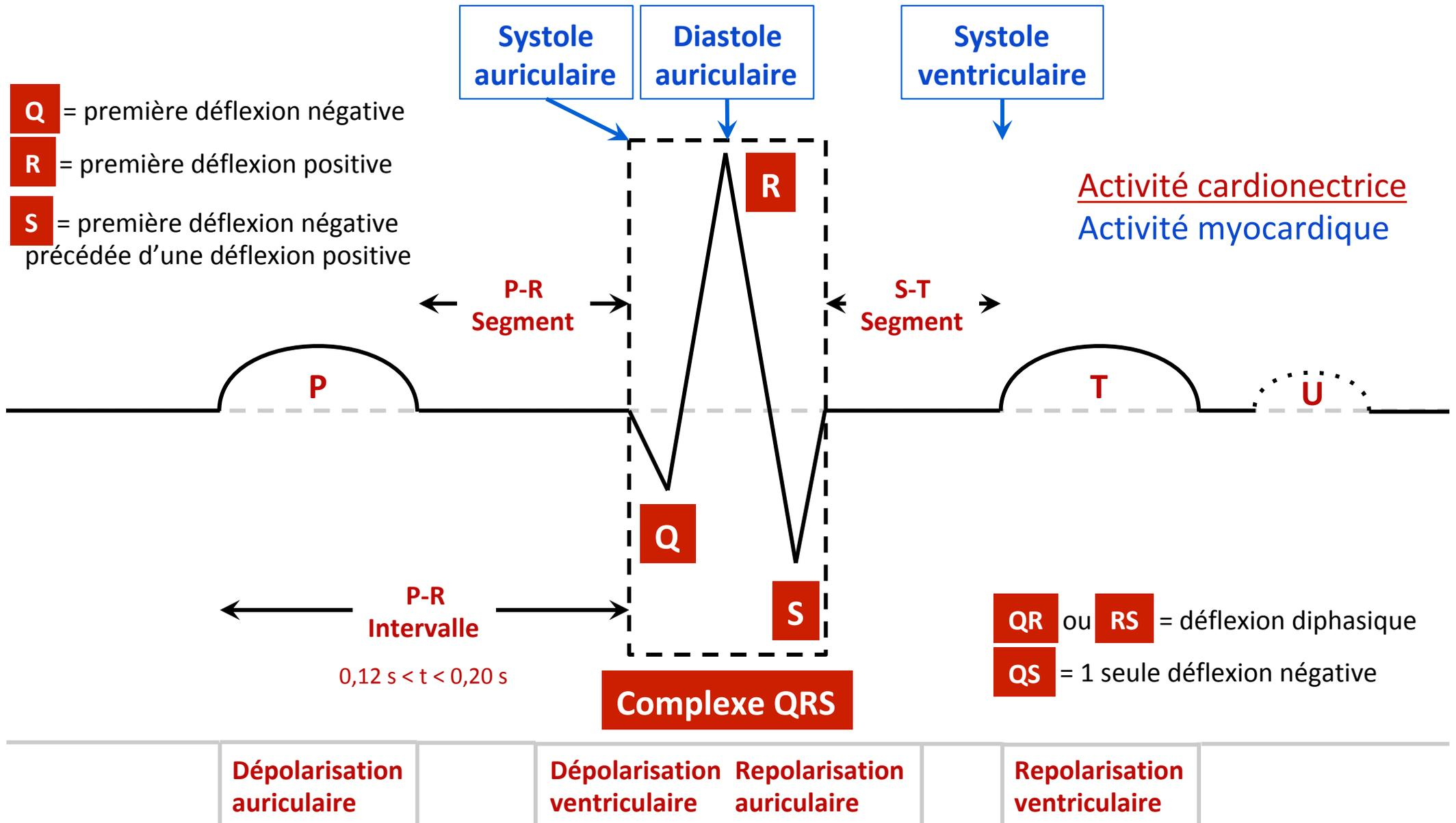

Dépolarisation auriculaire	Dépolarisation ventriculaire	Repolarisation auriculaire	Repolarisation ventriculaire
----------------------------	------------------------------	----------------------------	------------------------------