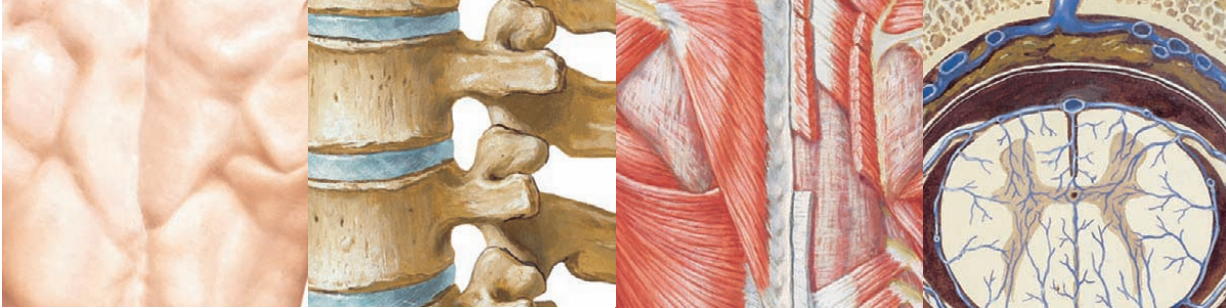




Section 2 DOS ET MOELLE SPINALE

Anatomie de surface

Planche 149

149 Dos

Os et ligaments

Planches 150-156

- 150 Colonne vertébrale
- 151 Vertèbres thoraciques
- 152 Vertèbres lombales
- 153 Vertèbres lombales : radiographies
- 154 Sacrum et coccyx
- 155 Ligaments vertébraux : région lombo-sacrale
- 156 Ligaments vertébraux : région lombale

Moelle spinale

Planches 157-167

- 157 Moelle spinale *in situ*
- 158 Rapports vertébraux des racines des nerfs spinaux
- 159 Dermatomes
- 160 Système nerveux sympathique : schéma
- 161 Système nerveux parasympathique : schéma
- 162 Méninges et racines nerveuses spinales
- 163 Origine du nerf spinal : coupes transversales
- 164 Artères de la moelle spinale : schéma
- 165 Artères de la moelle spinale : distribution intrinsèque
- 166 Veines de la moelle spinale et de la colonne vertébrale
- 167 Veines de la colonne vertébrale : veines vertébrales

Muscles et nerfs**Planches 168-172**

- 168** Muscles du dos : couches superficielles
- 169** Muscles du dos : couches intermédiaires
- 170** Muscles du dos : couches profondes
- 171** Nerfs du dos
- 172** Triangle suboccipital

Coupes transversales**Planches 173-174**

- 173** Région lombale postérieure : coupe transversale (vue supérieure)
- 174** Nerf spinal thoracique type



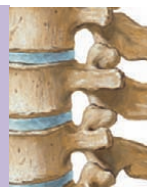

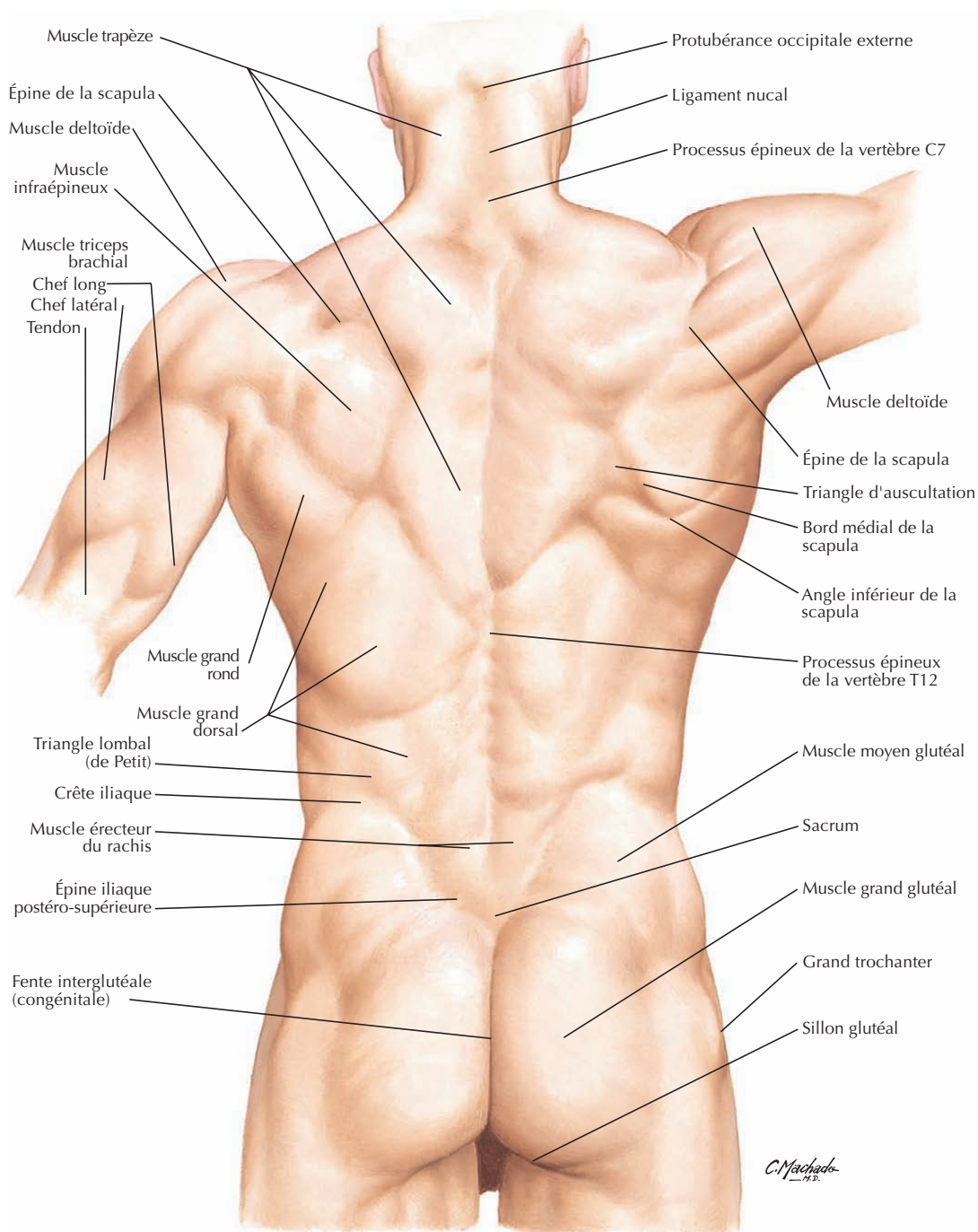

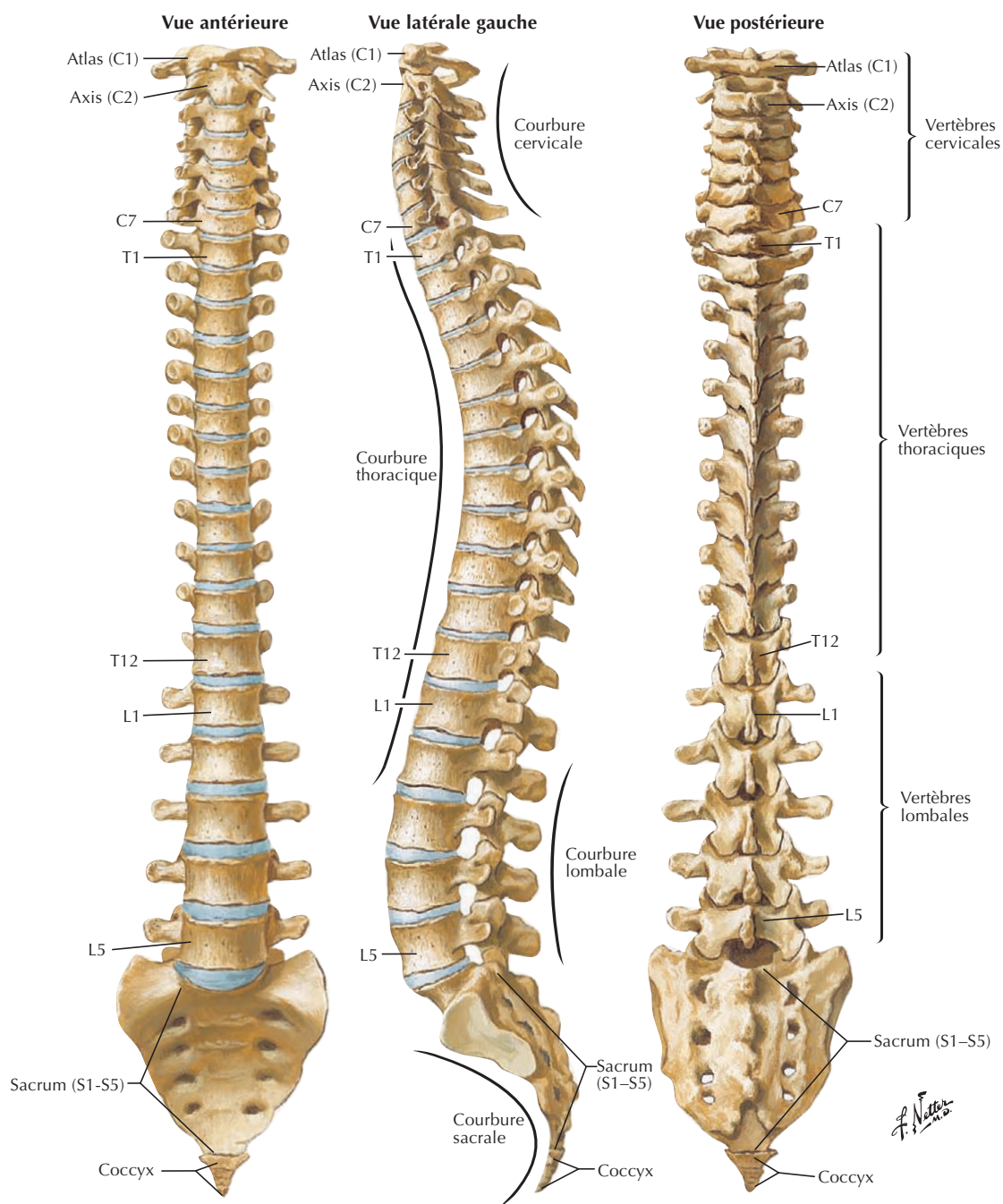

Vertèbres thoraciques

Voir aussi **Planche 181**



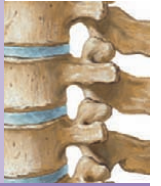

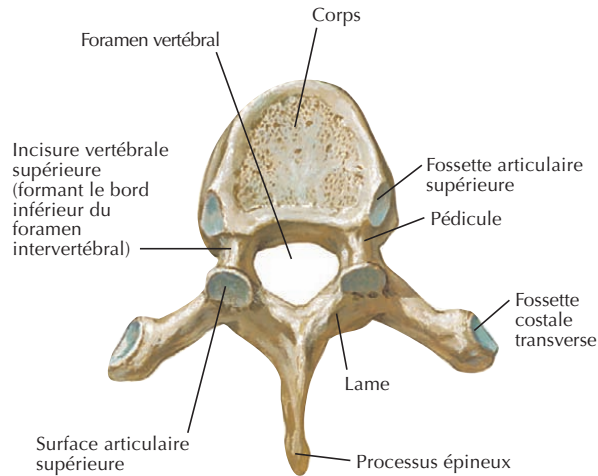

**Vertèbre T6 :
vue supérieure**



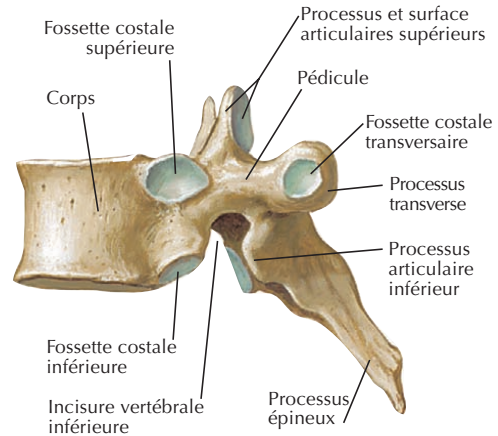

**Vertèbre T6 :
vue latérale**

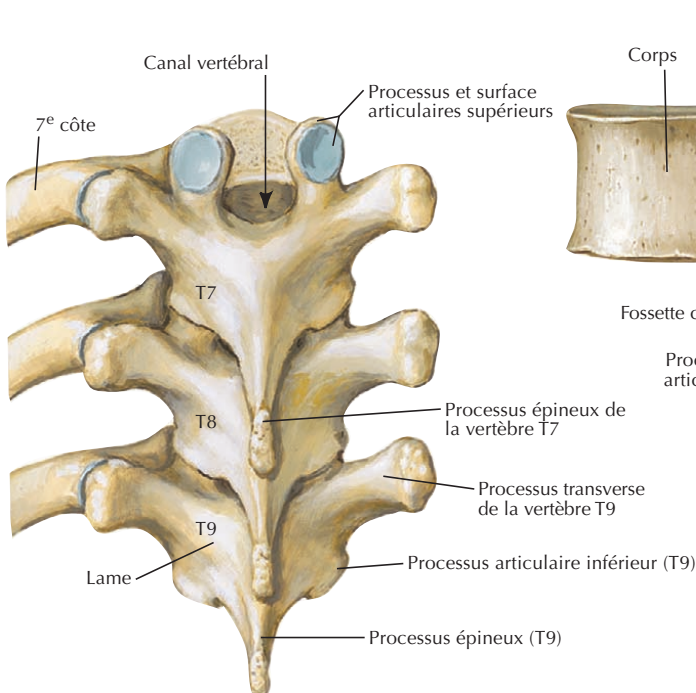

**Vertèbres T7, T8 et T9 :
vue postérieure**

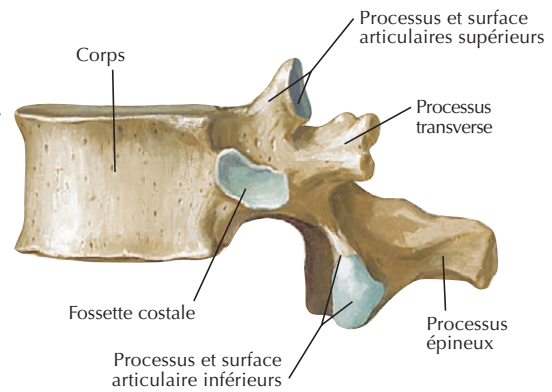

**Vertèbre T12 :
vue latérale**

F. Netter M.D.

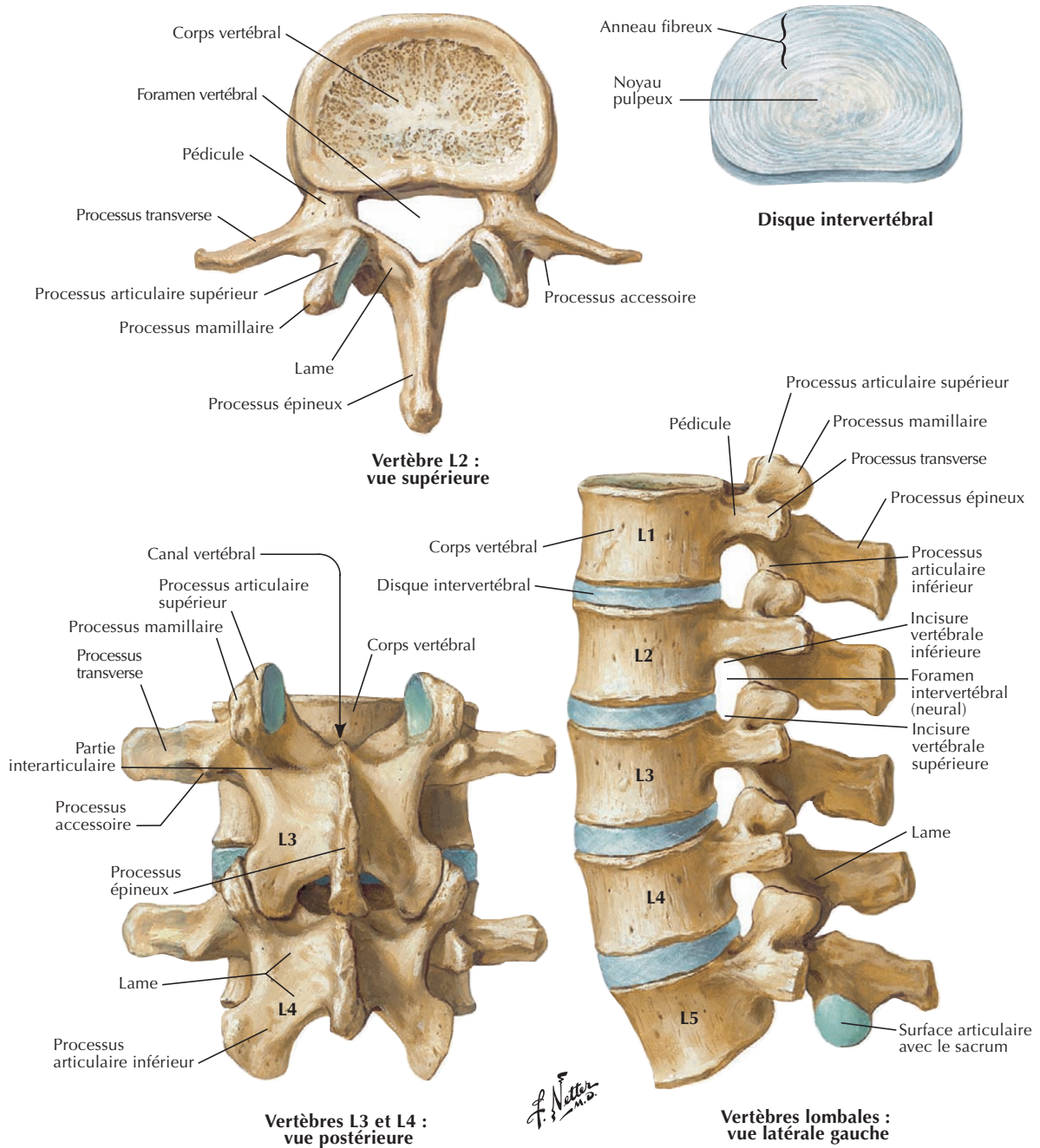

Vertèbres lombales : radiographies

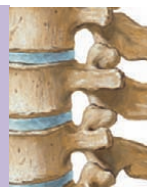

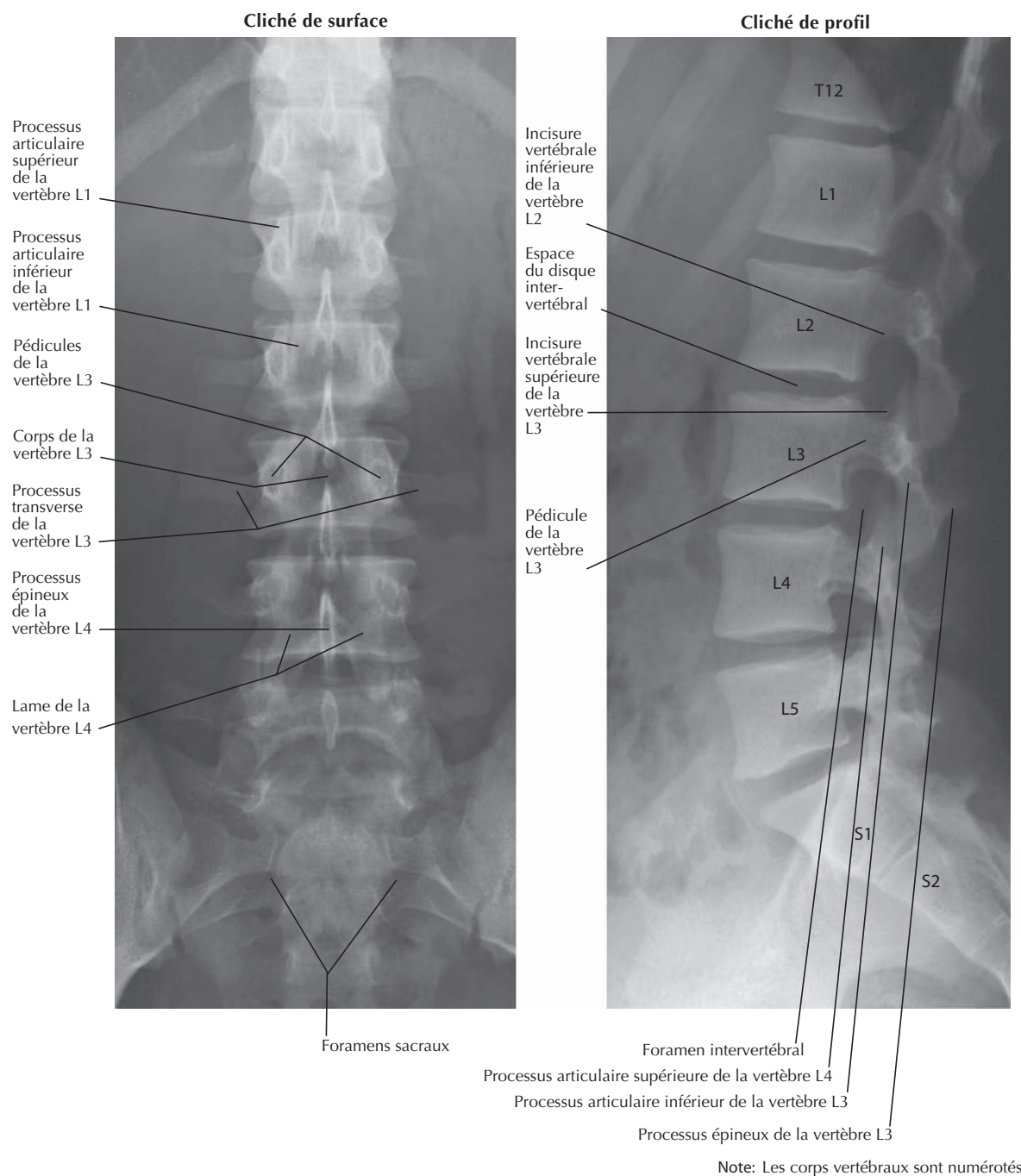

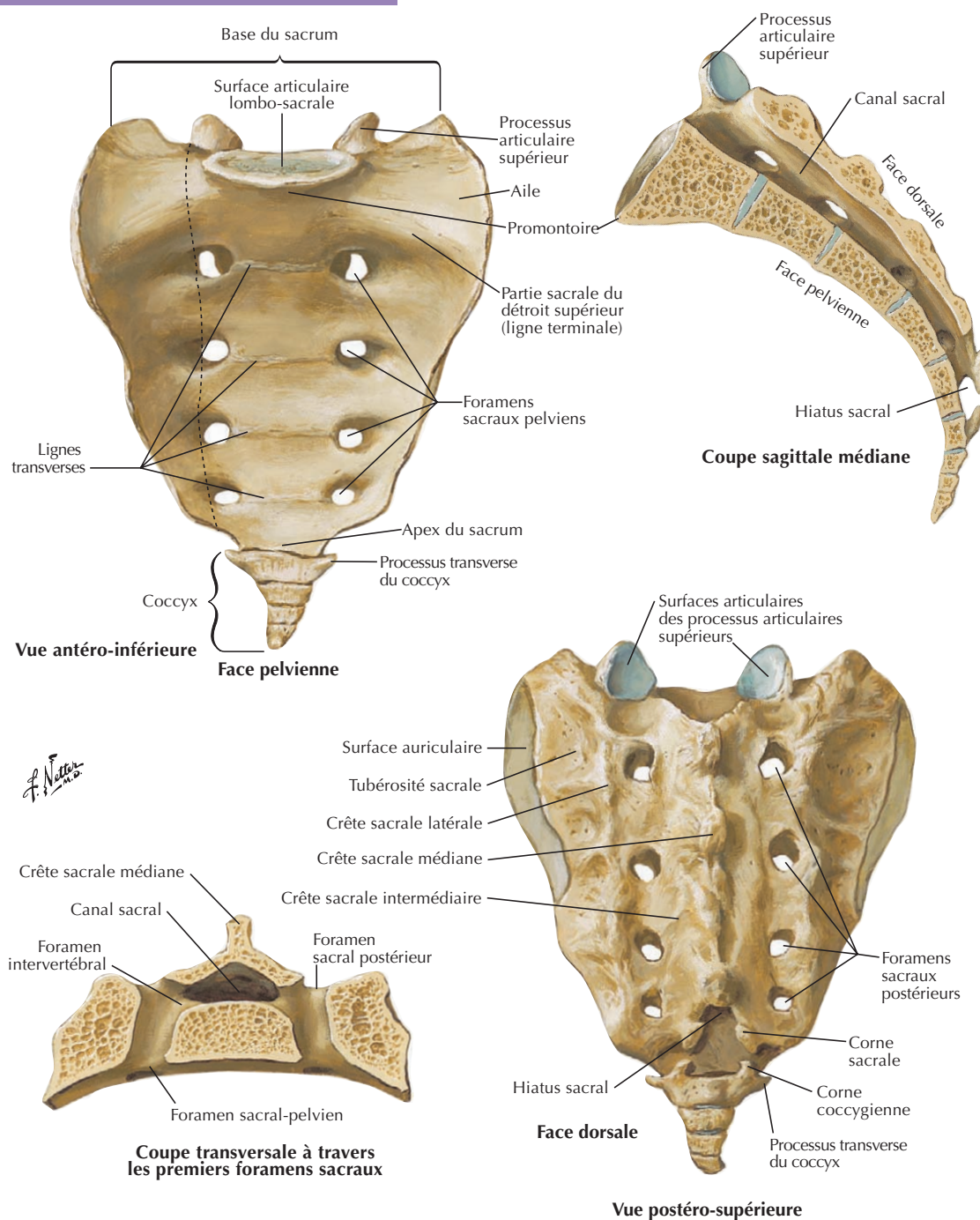

Ligaments vertébraux : région lombo-sacrale



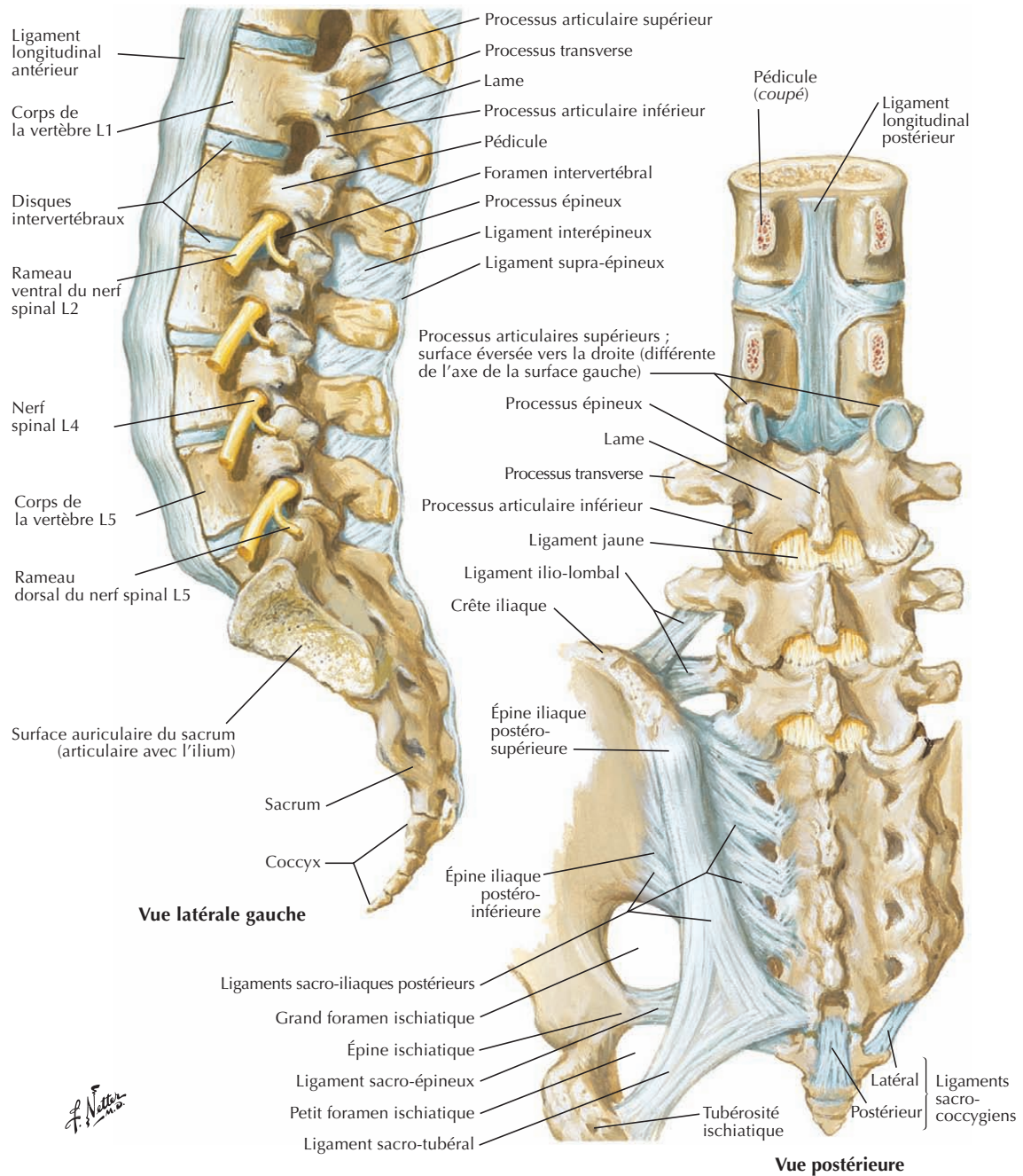

**Vue latérale gauche
(résection partielle
dans le plan médian)**



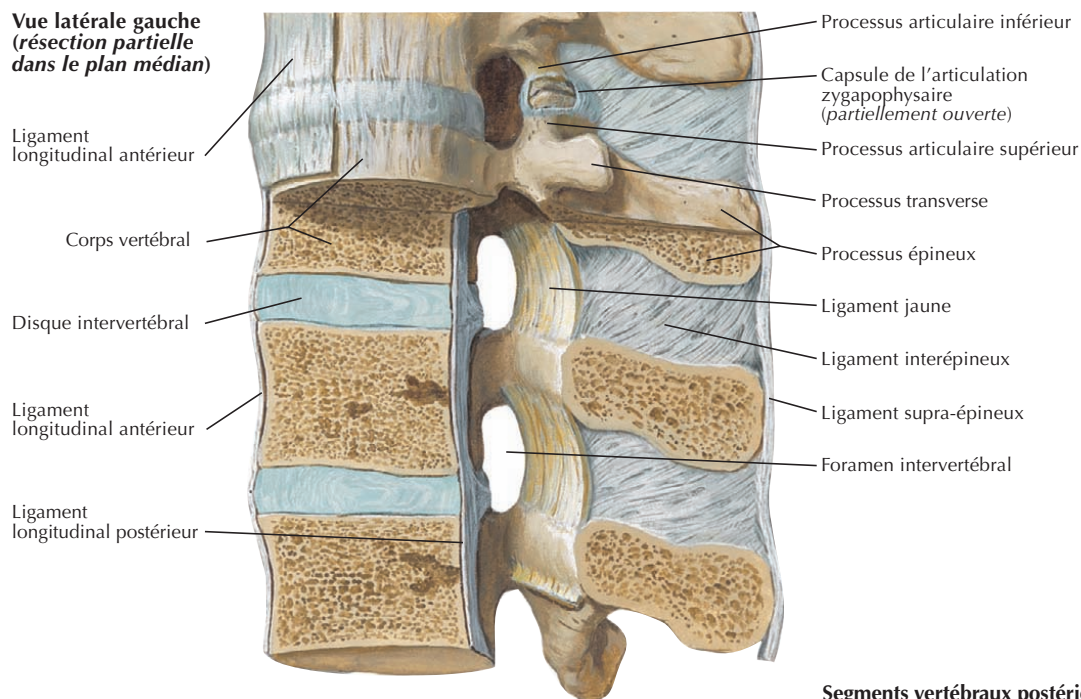

**Segments vertébraux antérieurs :
vue postérieure
(pédicules sectionnés)**

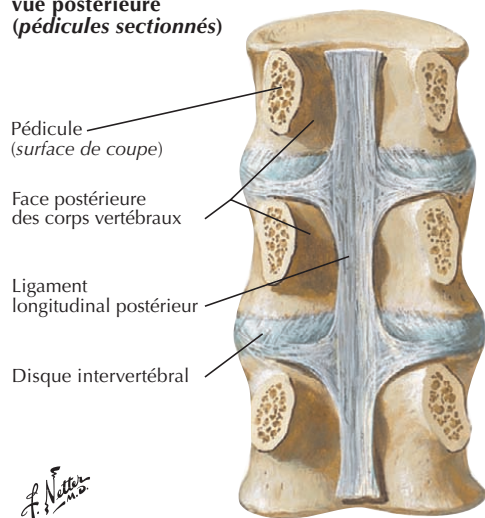

**Segments vertébraux postérieurs :
vue antérieure**



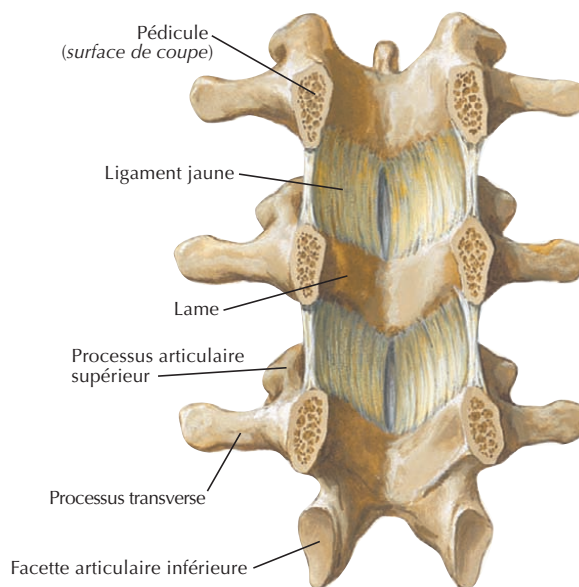

Moelle spinale *in situ*

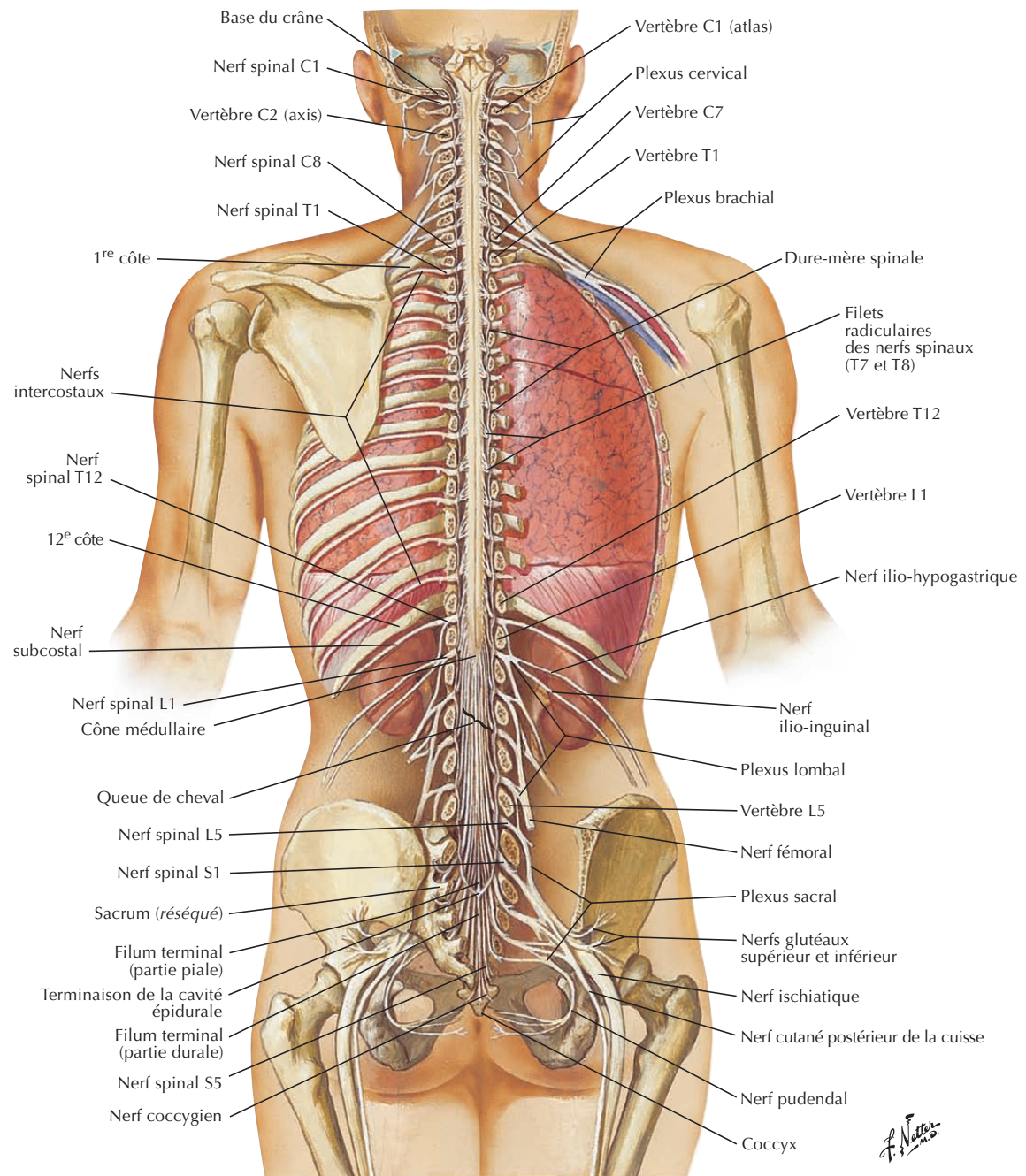

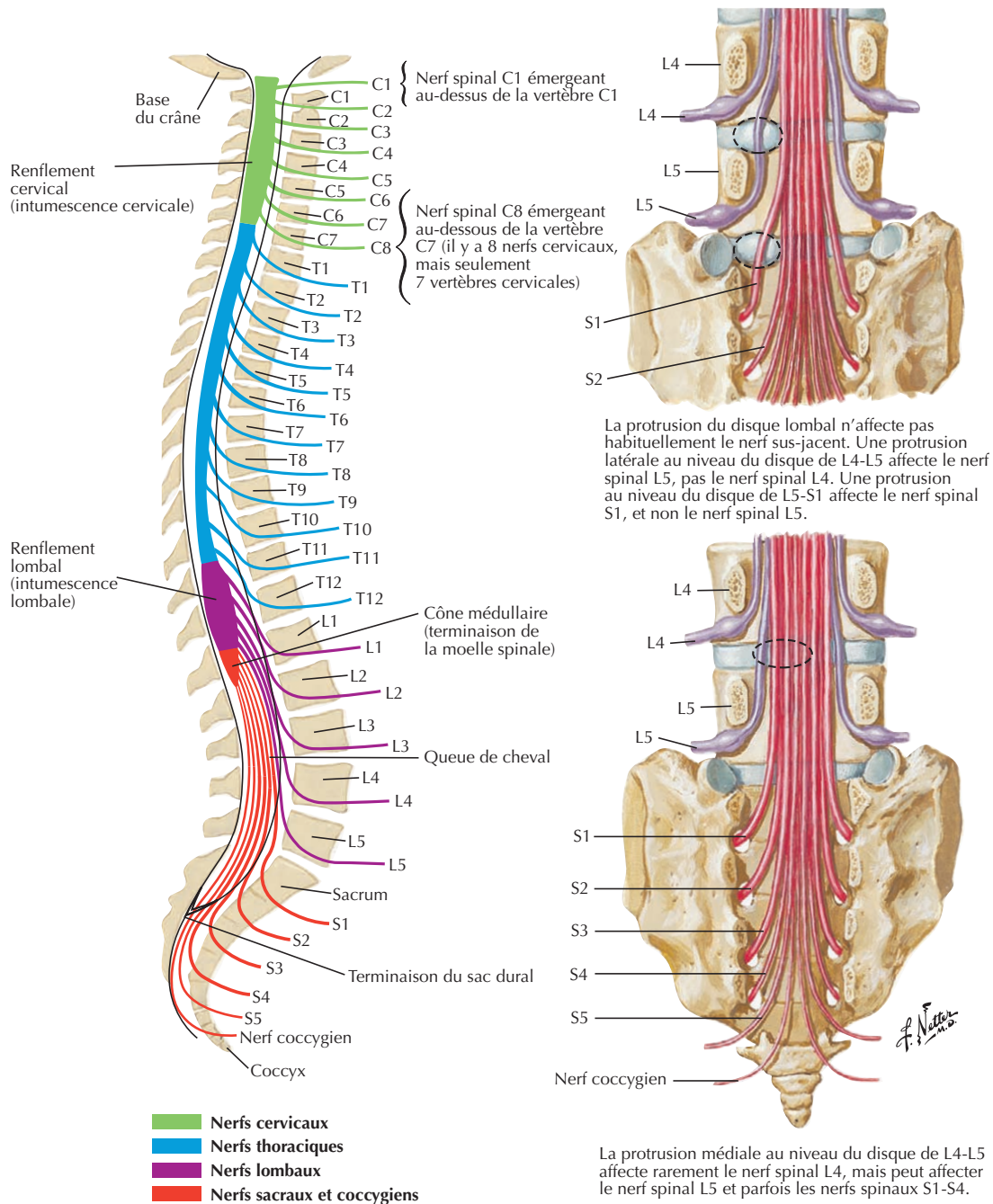

Dermatomes



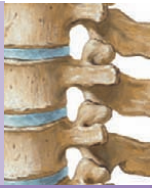

Voir aussi **Planches 401, 470** ; pour la topographie des nerfs cutanés, voir **Planches 2, 402, 460, 462-464, 466, 467, 526-530**



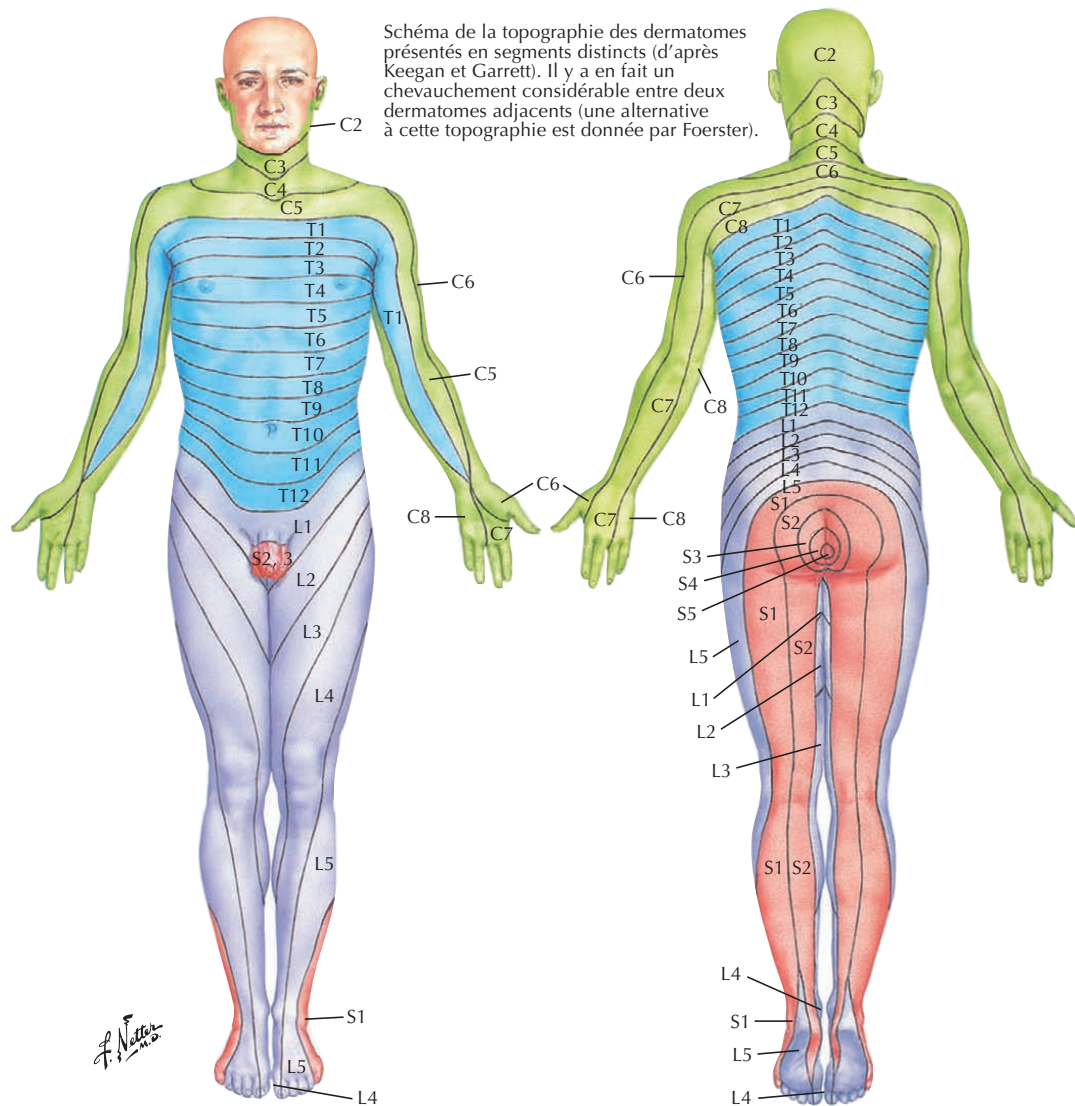

Niveaux des principaux dermatomes

C5 Clavicules
C5, 6 Faces latérales des membres supérieurs
C6 Pouce
C6, 7, 8 Main
C8 Annulaire et auriculaire
C8, T1 Faces médiales des membres supérieurs
L1 Régions inguinales ou aines
L1, 2, 3, 4 Faces antérieure et médiale des membres inférieurs

L4 Face médiale du gros orteil
L4, 5, S1 Pied
S1 Bord latéral du pied et du petit orteil
S1, 2, L5 Faces latérale et postérieure des membres supérieurs
S2, 3, 4 Périnée
T4 Niveau du mamelon
T10 Niveau de l'ombilic
T12 Régions inguinales ou aines



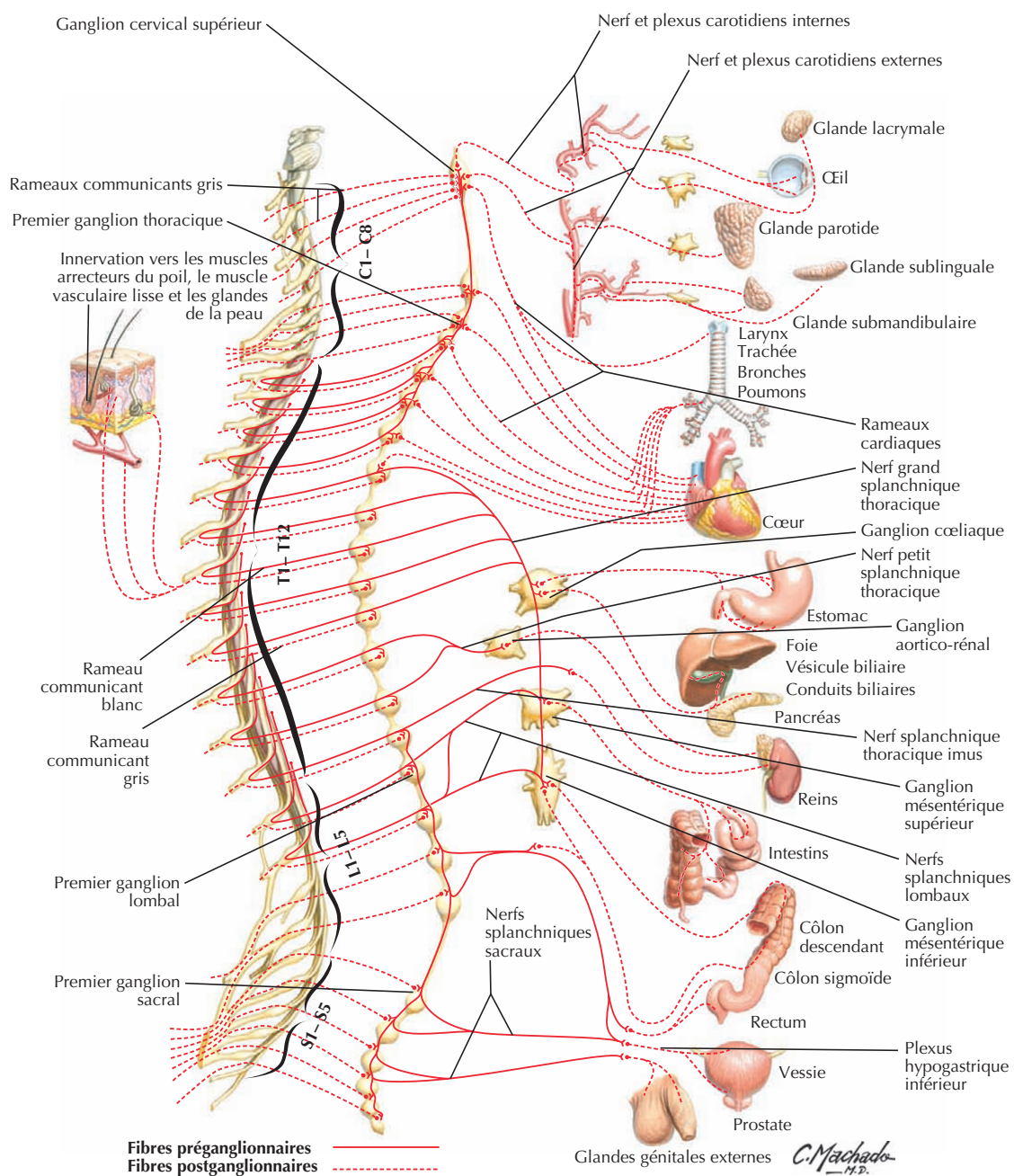

Système nerveux parasympathique : schéma



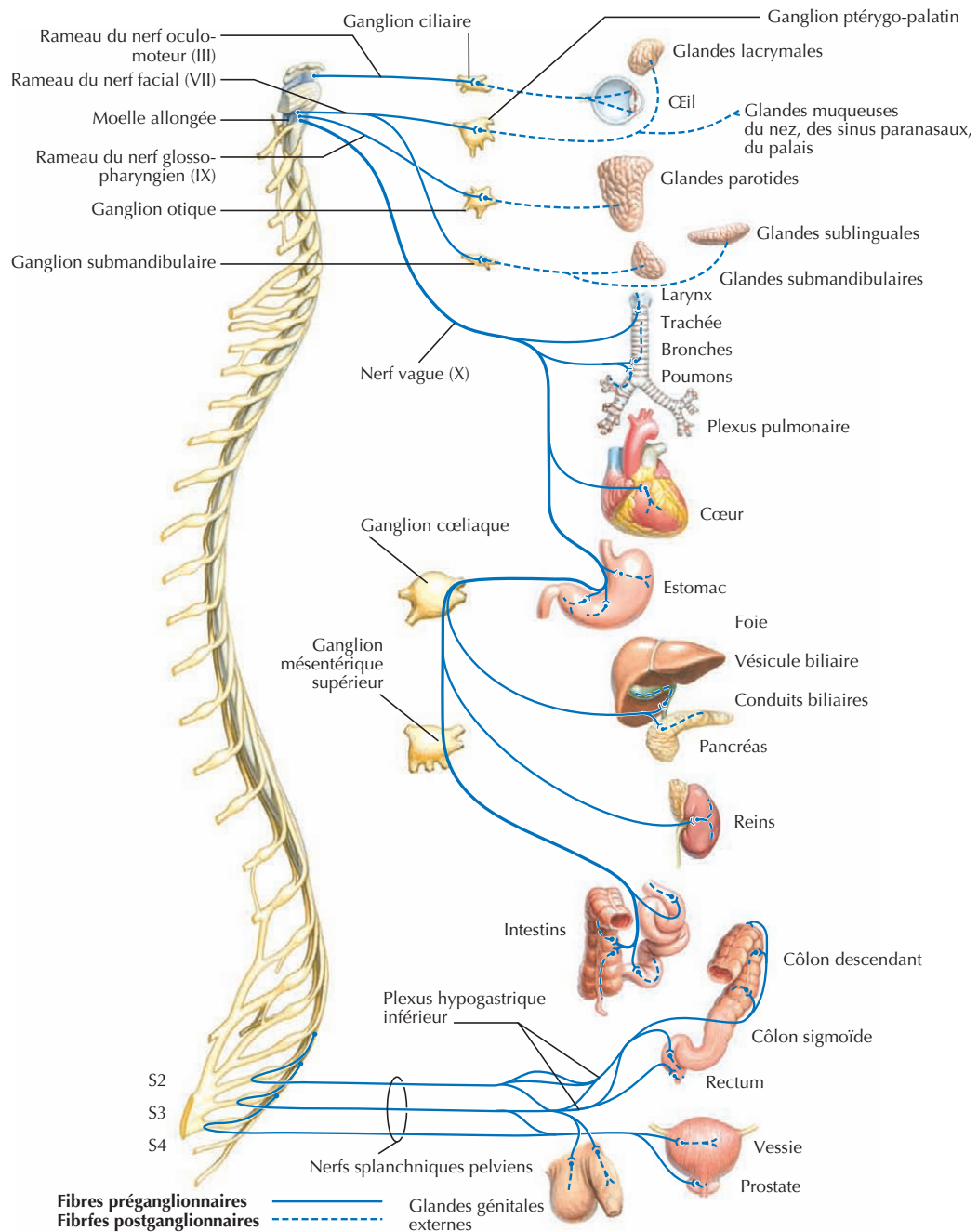

Vue postérieure



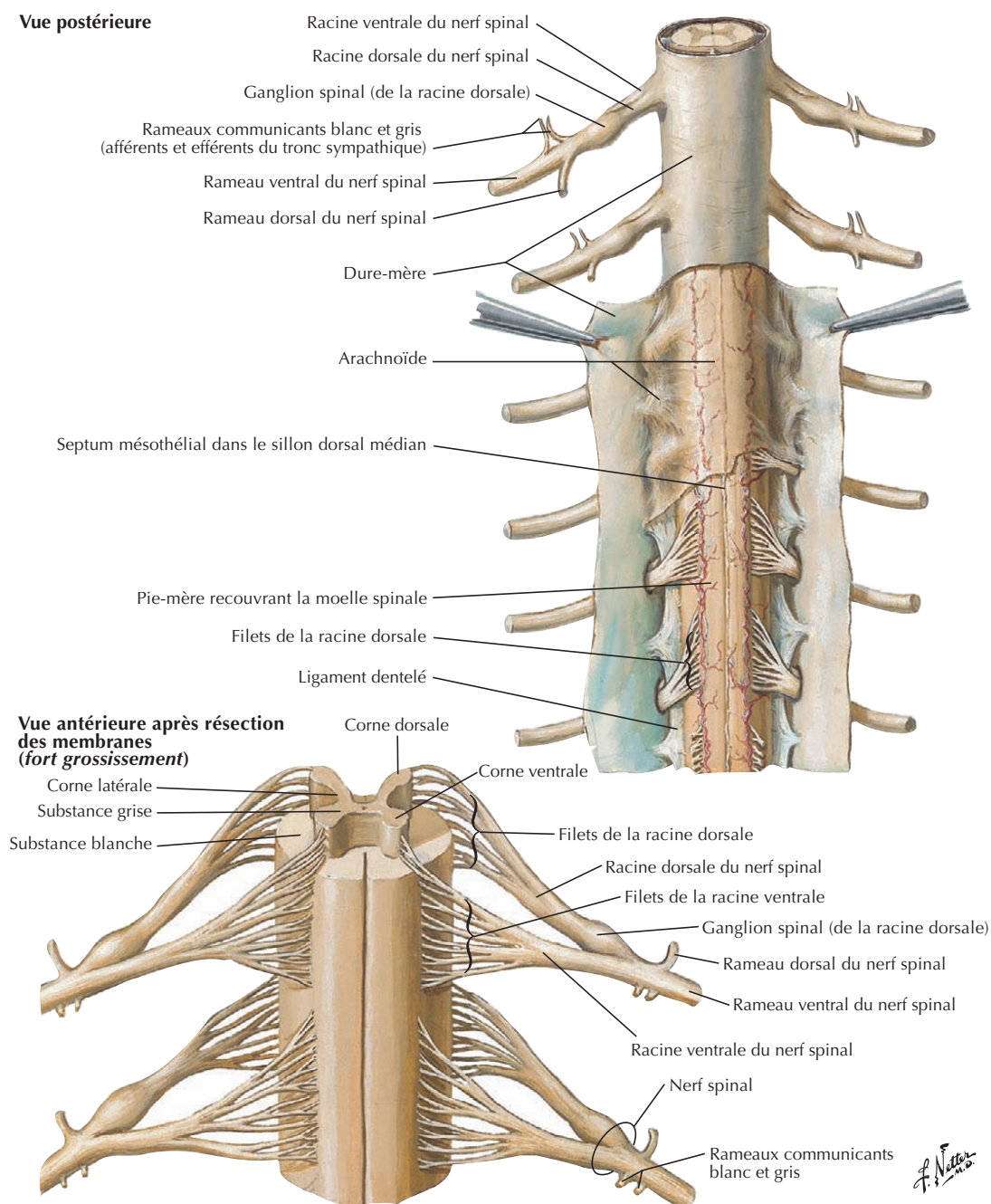

Origine du nerf spinal : coupes transversales

Voir aussi Planches 162, 166, 167

Coupe à travers une vertèbre thoracique



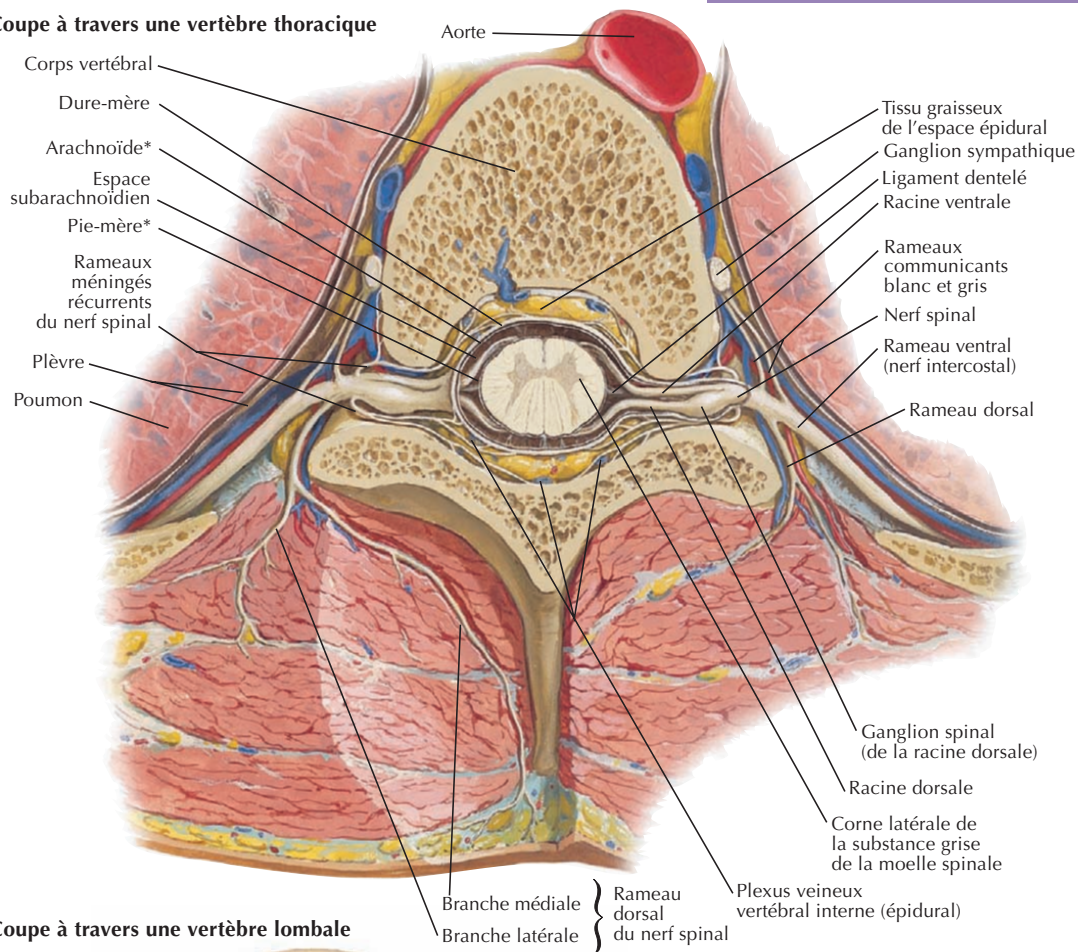

Coupe à travers une vertèbre lombale



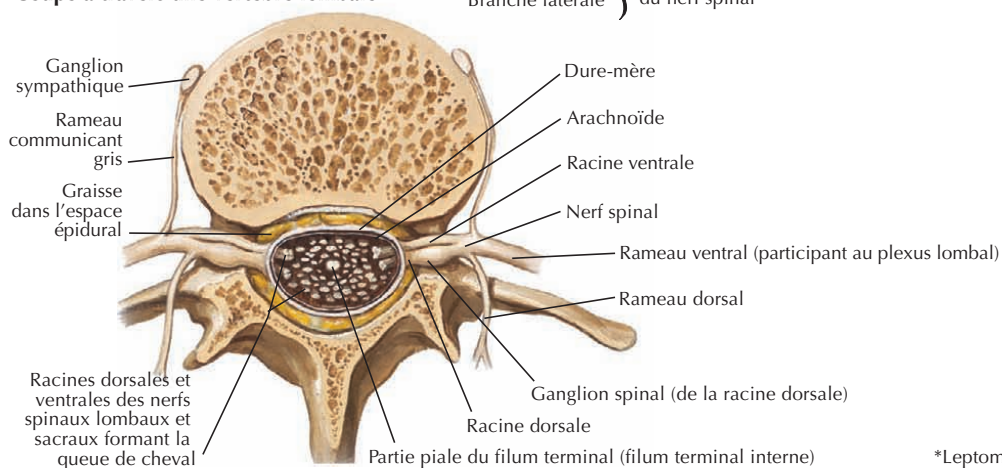

*Leptoméninges

Voir aussi **Planche 136**

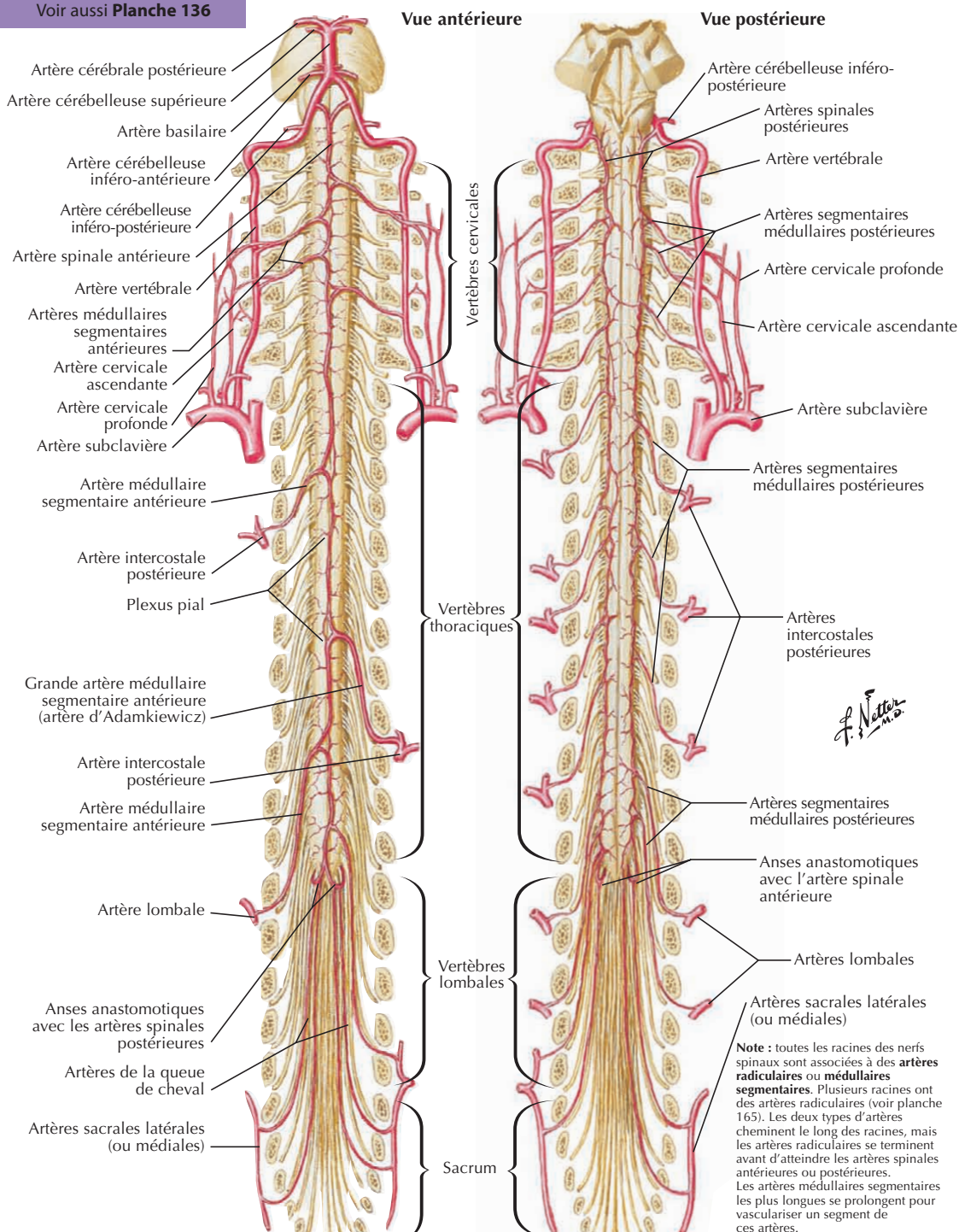

Artères de la moelle spinale : distribution intrinsèque



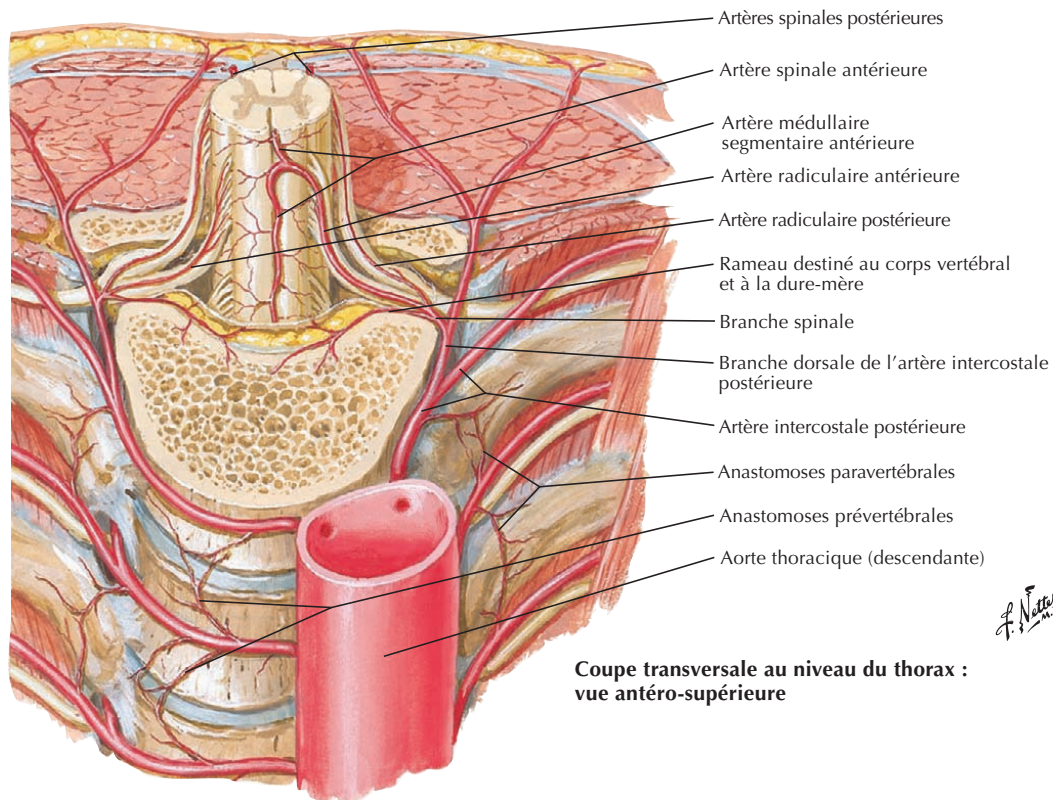

Coupe transversale au niveau du thorax :
vue antéro-supérieure

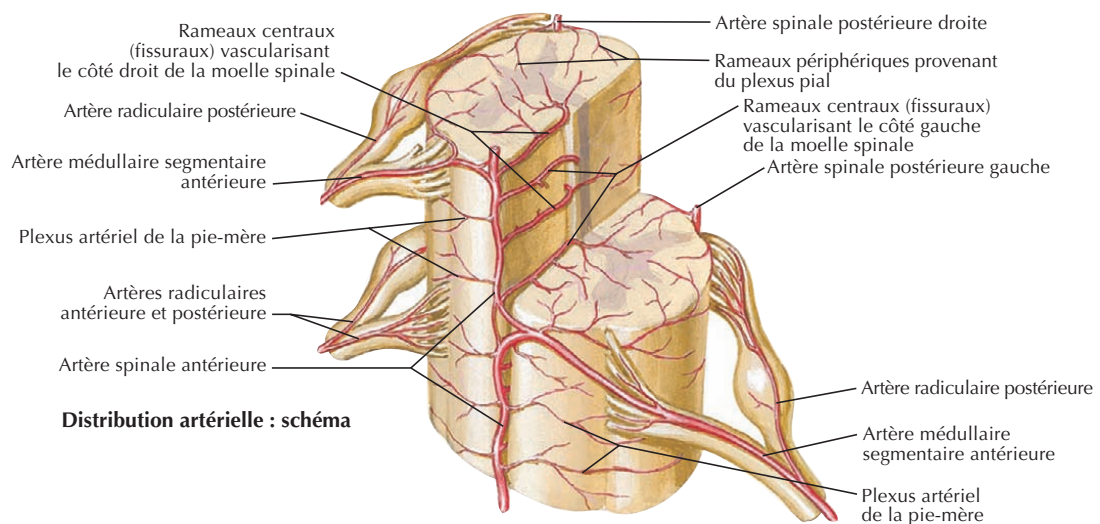

Distribution artérielle : schéma

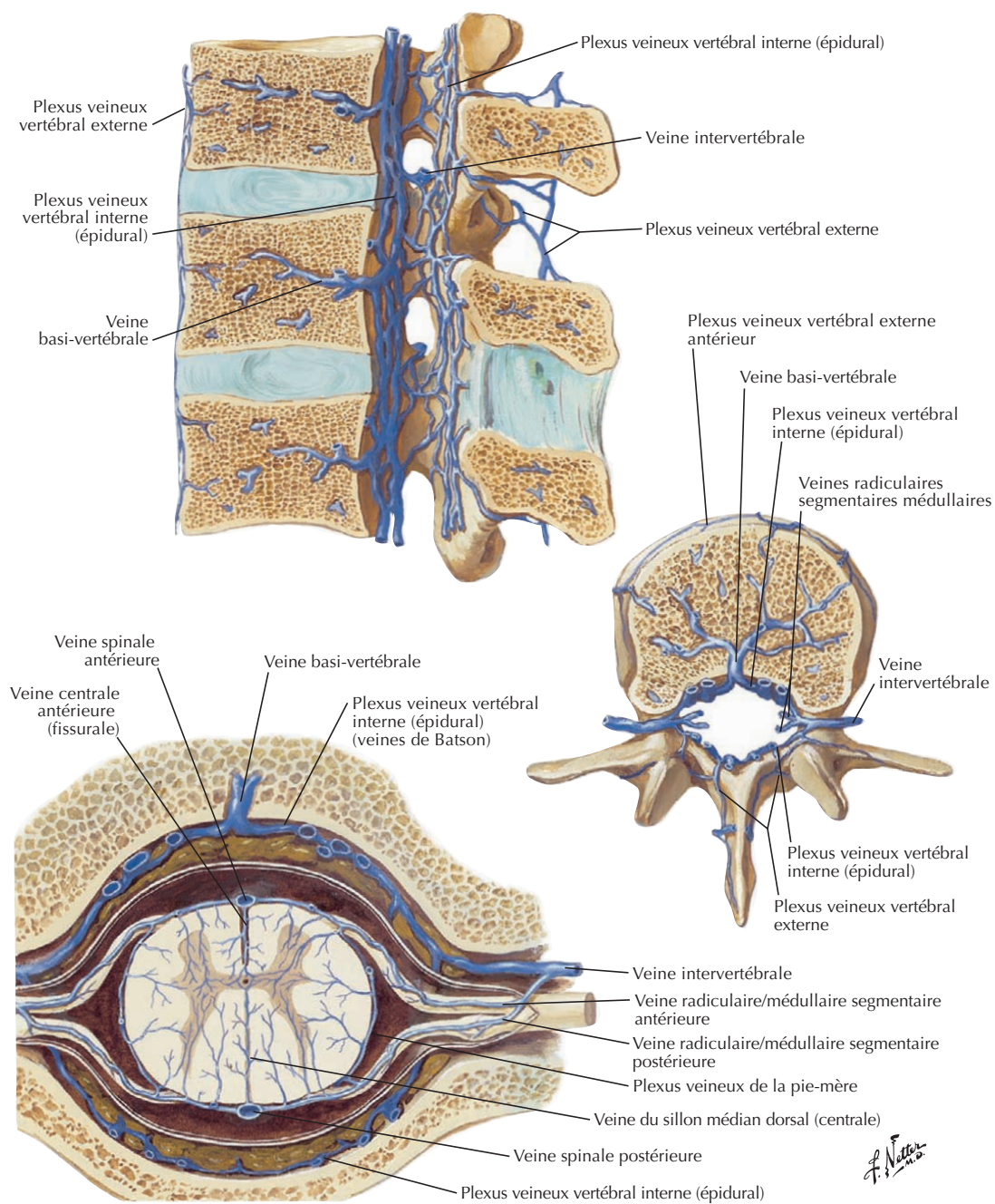

Veines de la colonne vertébrale : veines vertébrales





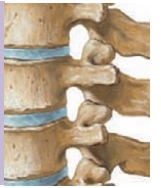

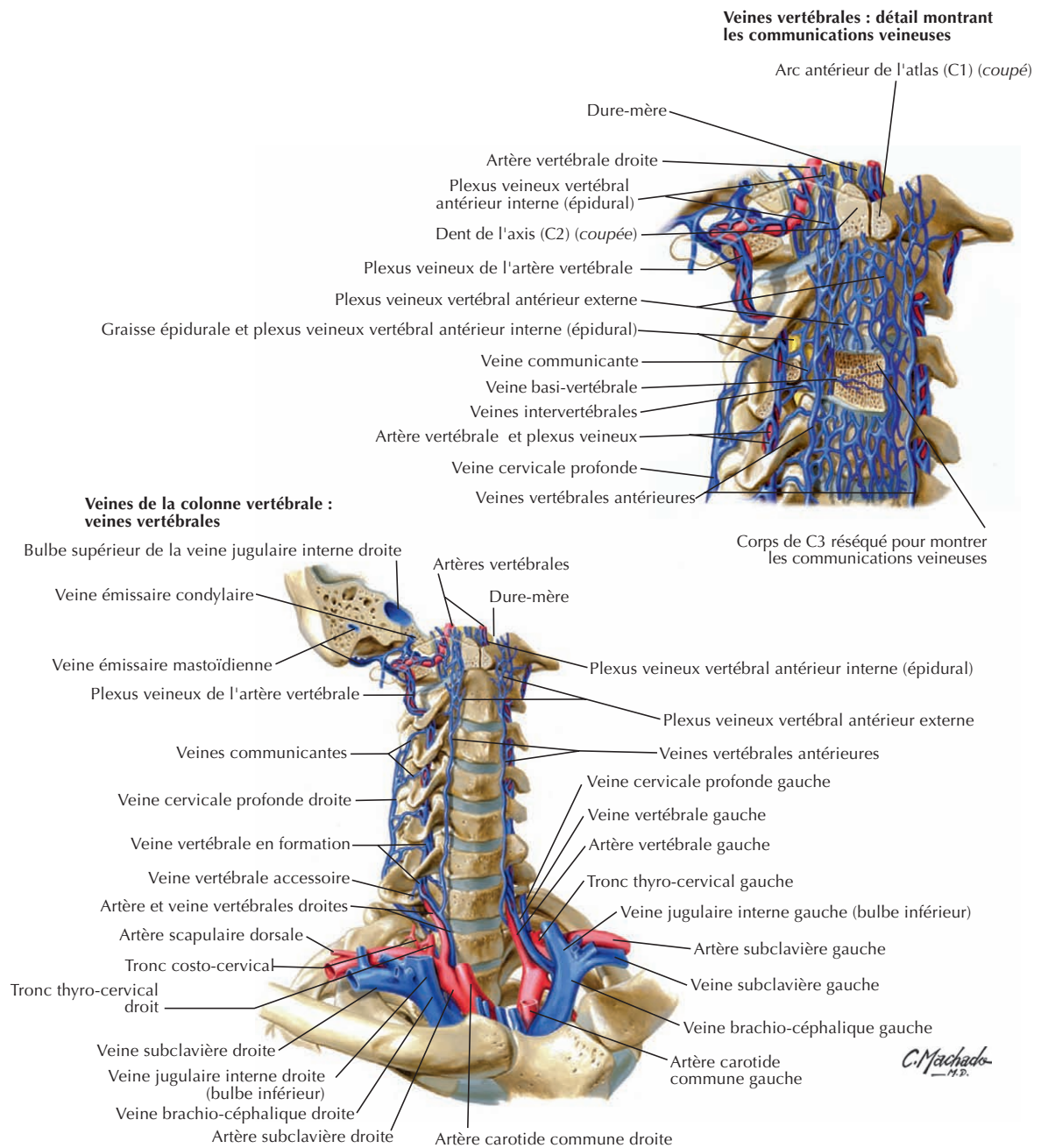

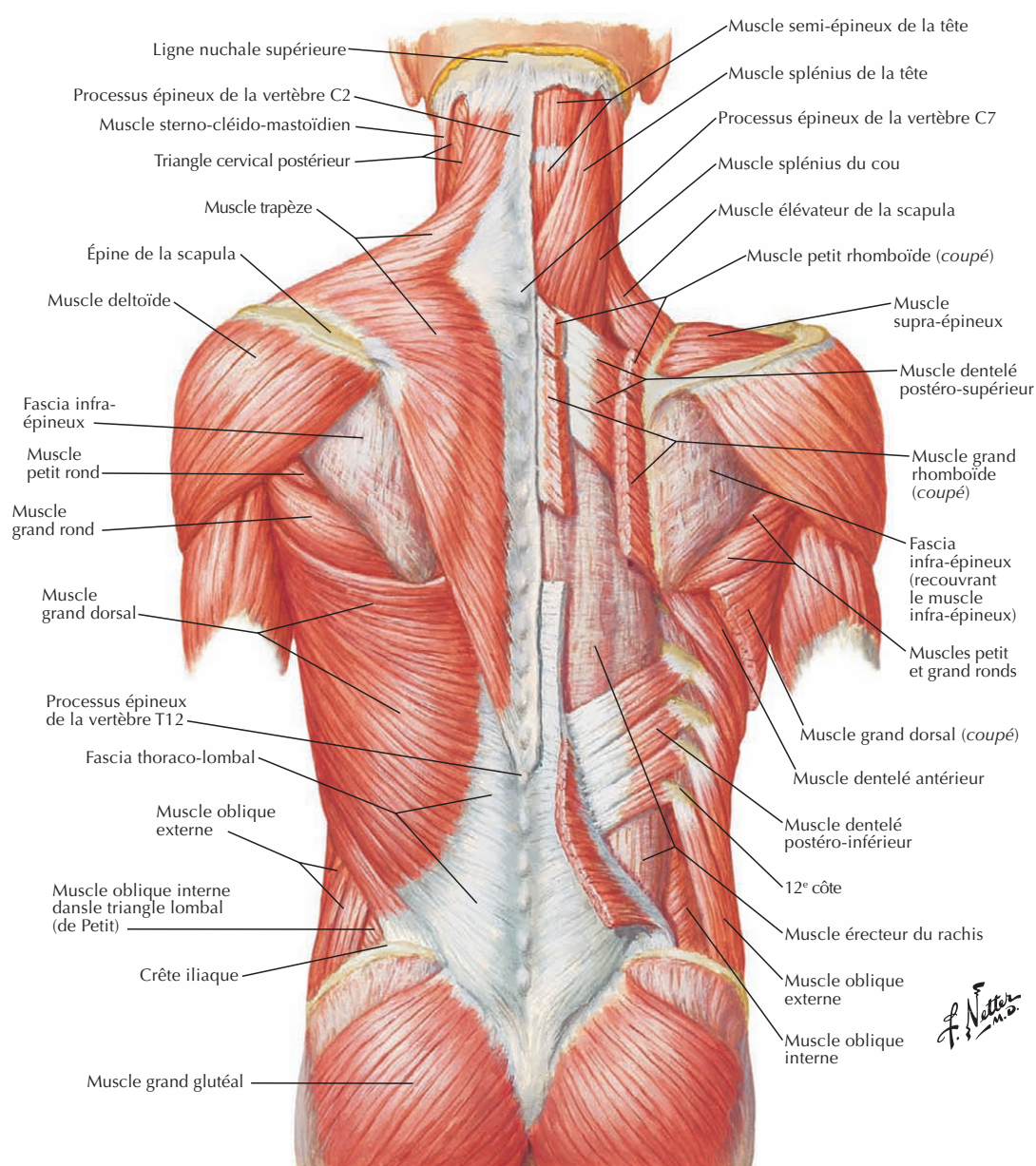

Muscles du dos : couches intermédiaires

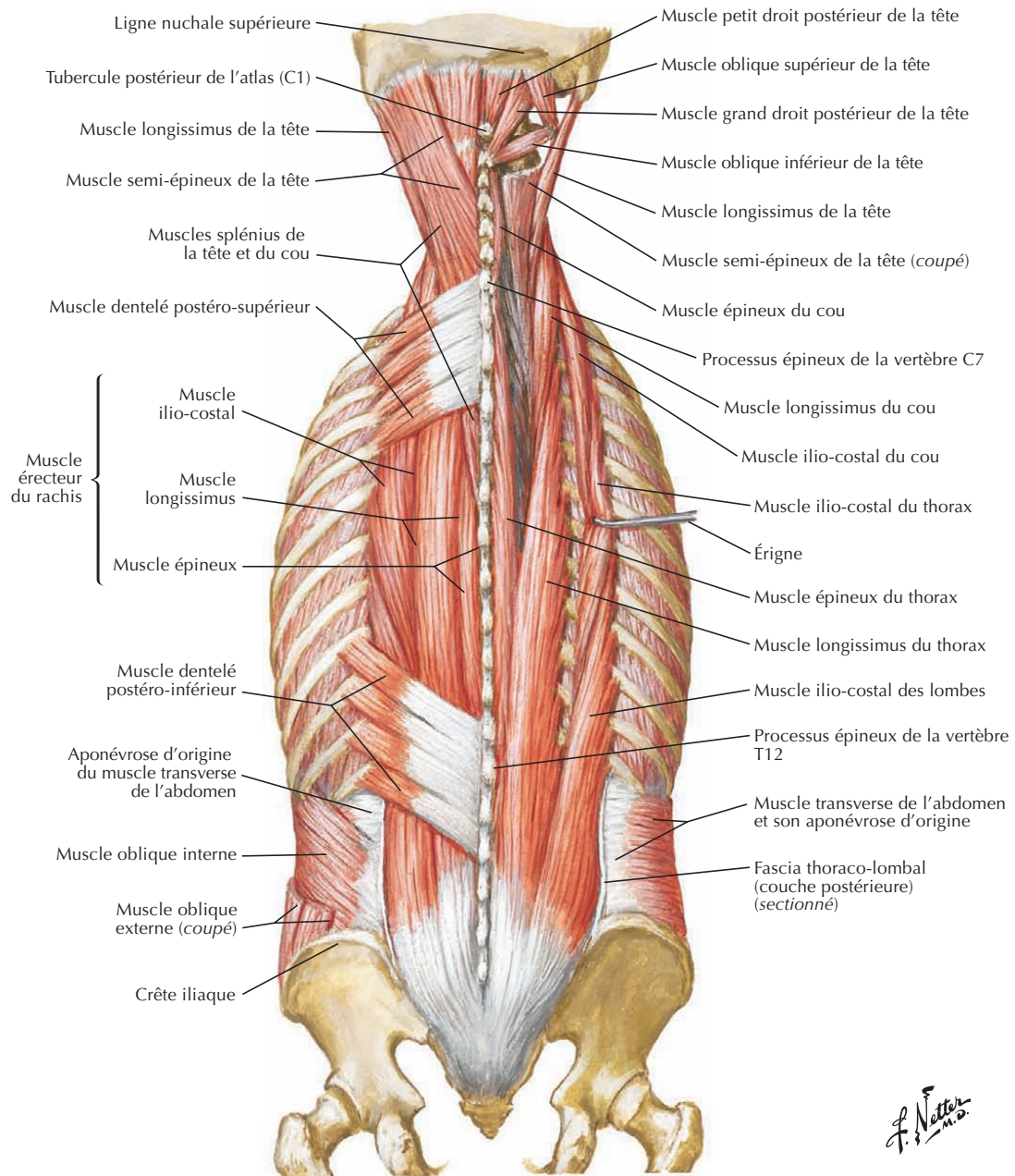

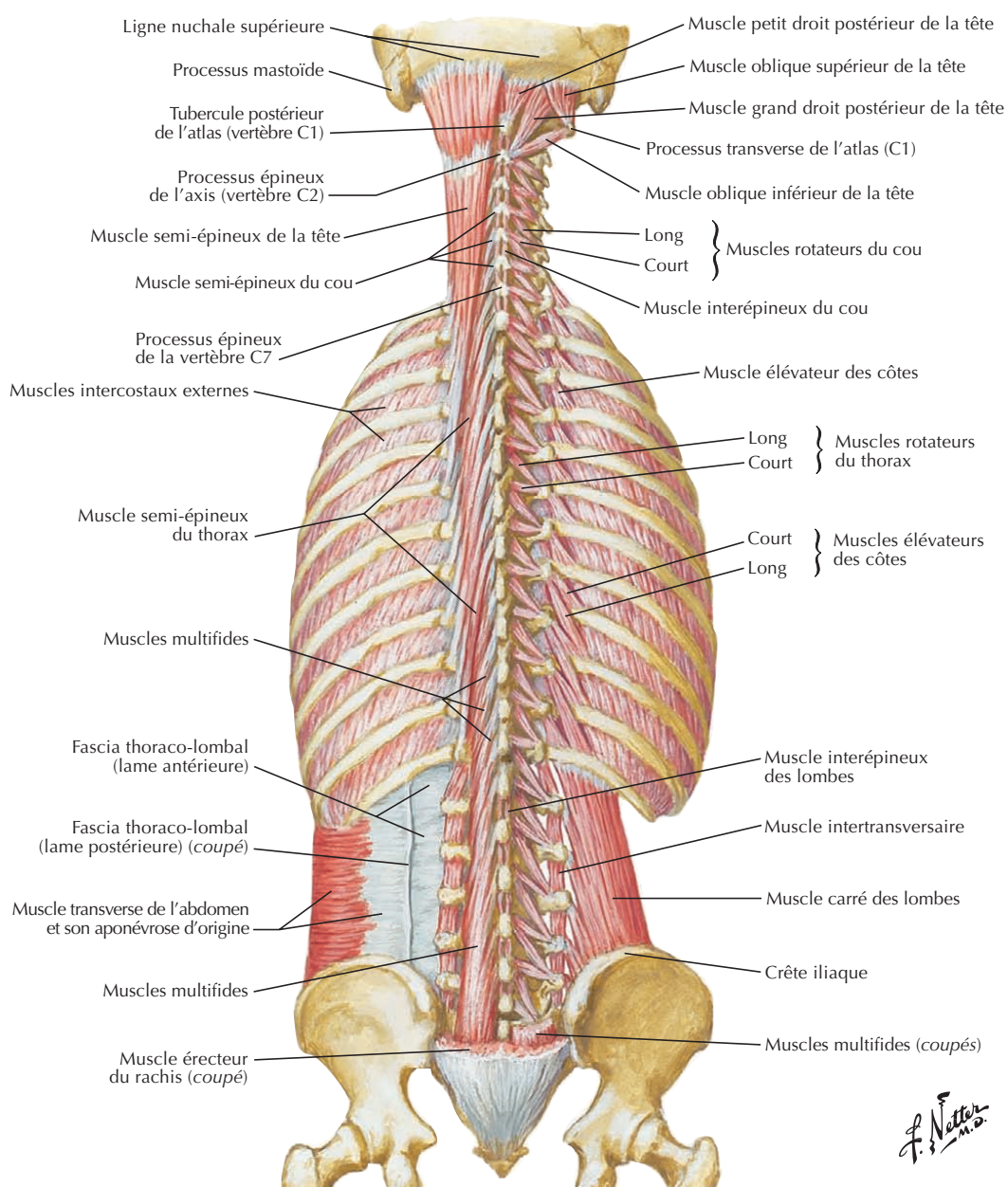

Nerfs du dos

Voir aussi **Planches 174, 185, 248, 252**





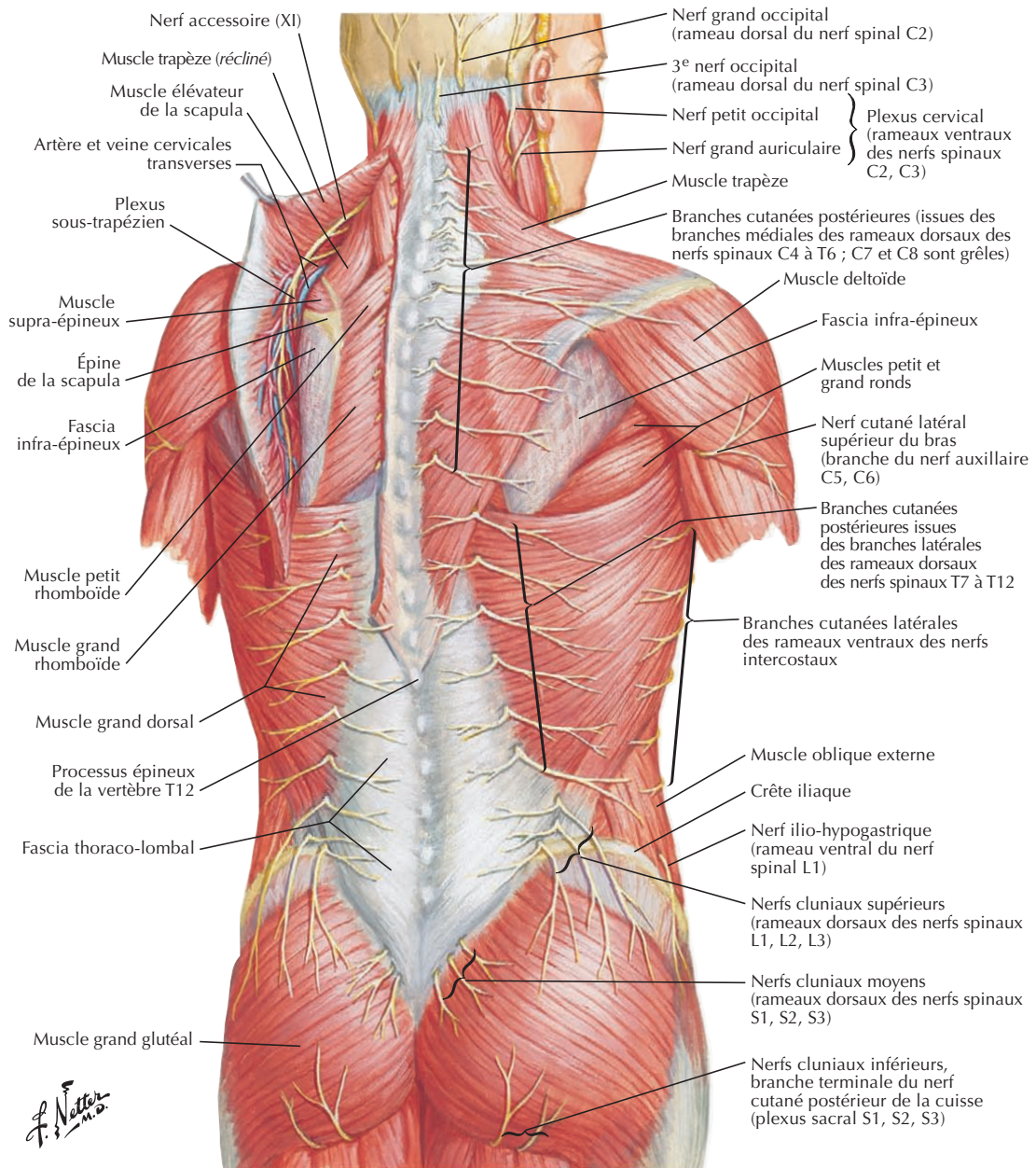

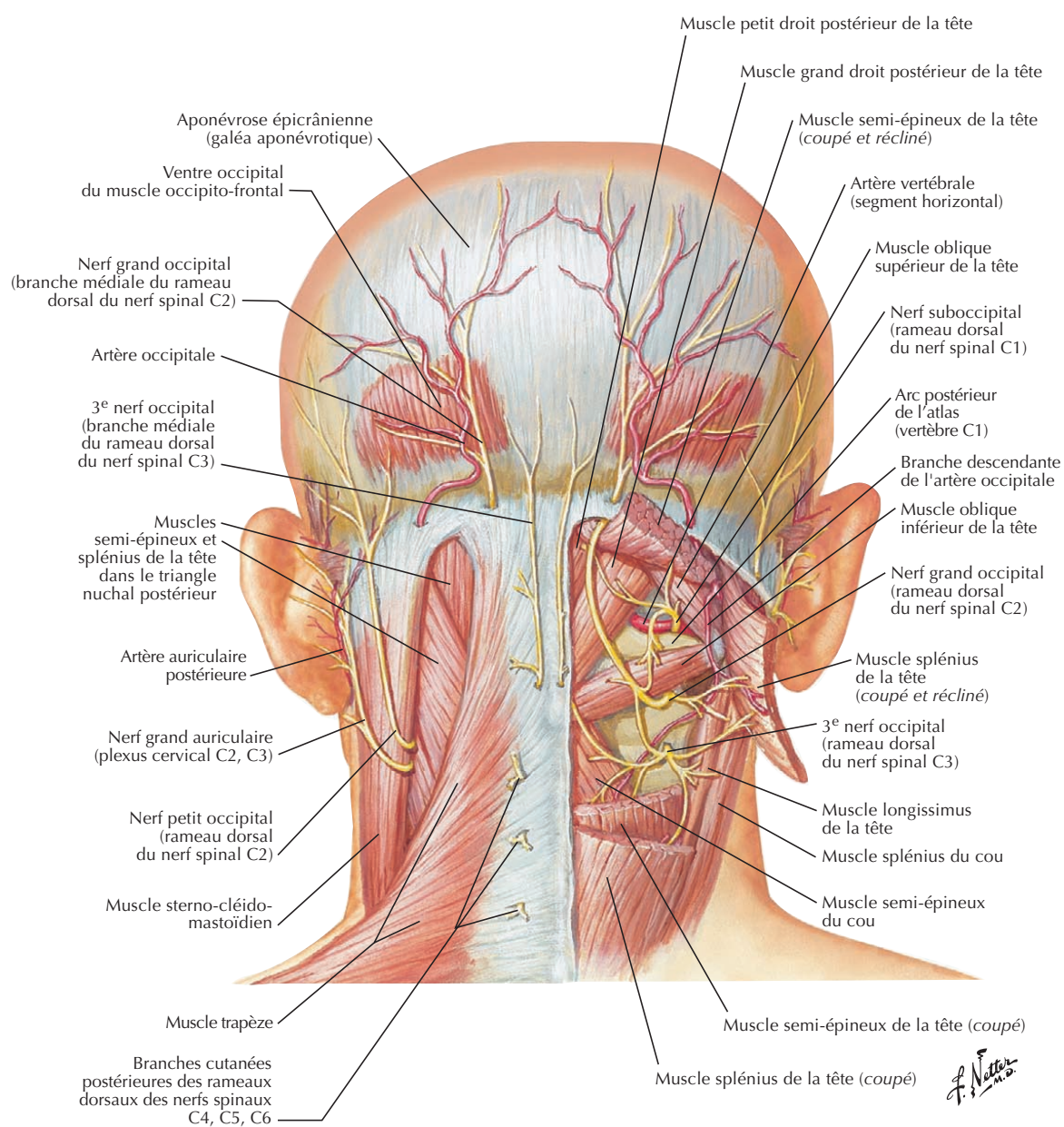

Région lombale postérieure : coupe transversale (vue supérieure)





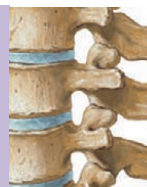

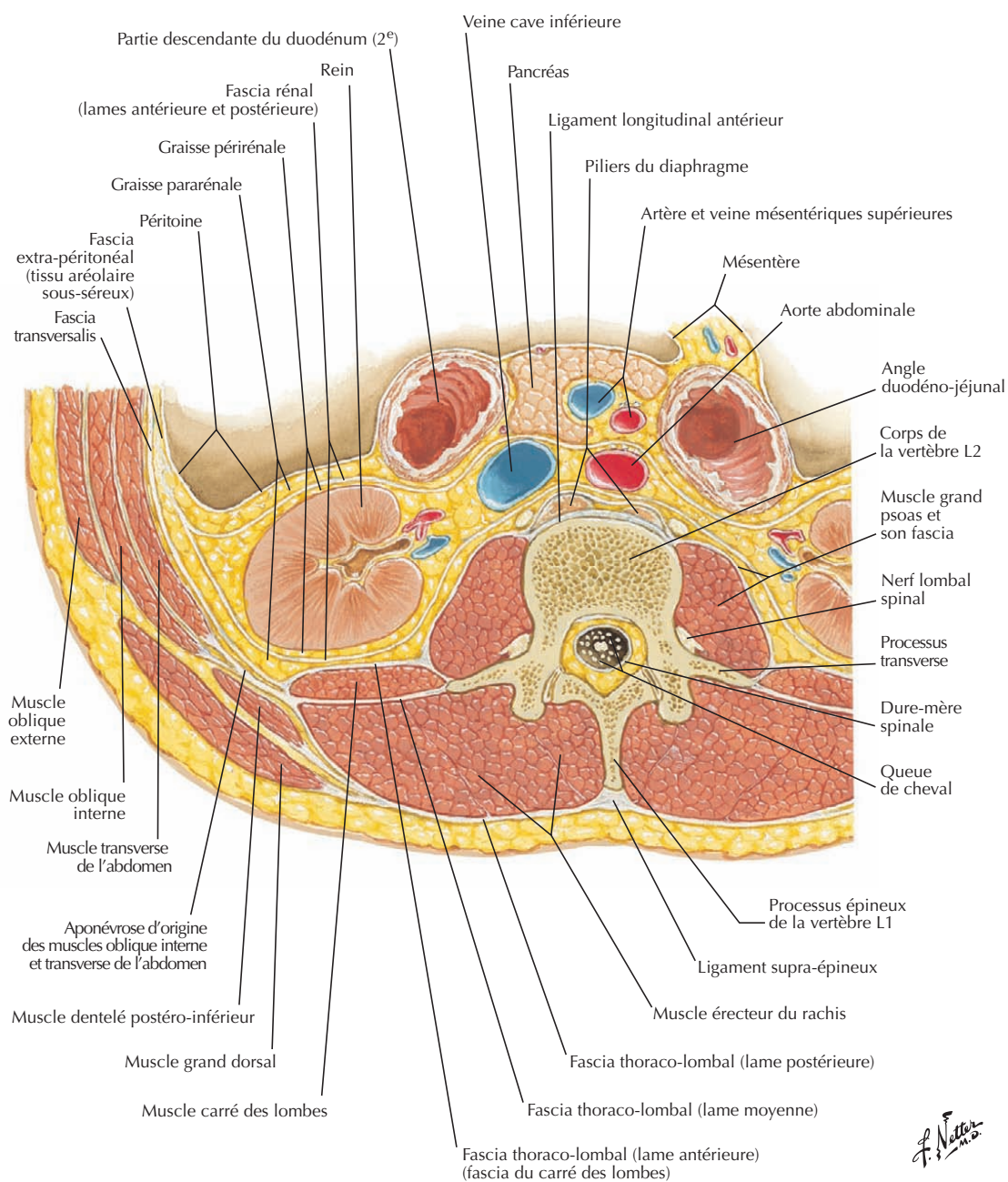

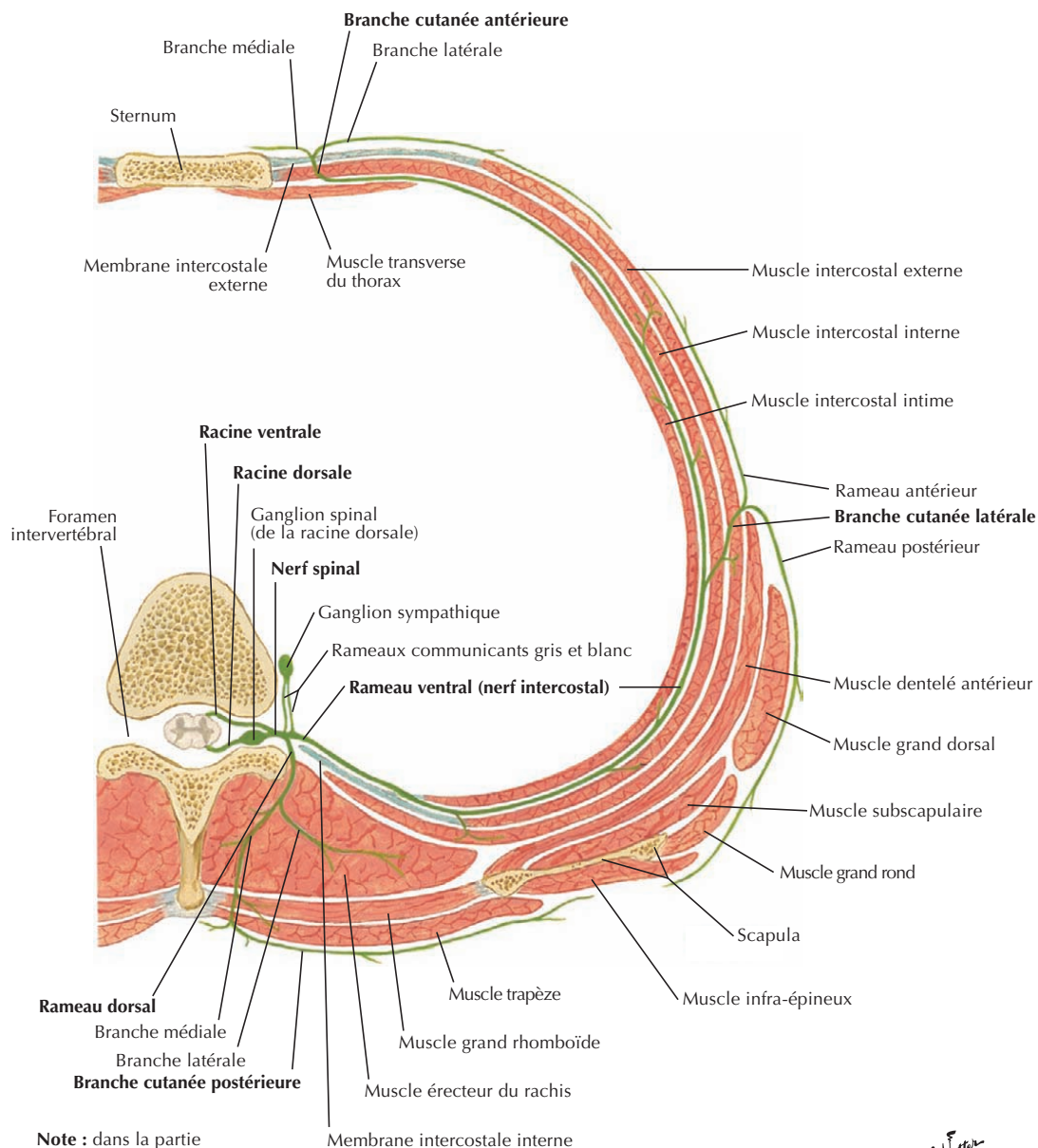

Note : dans la partie inférieure du thorax la branche latérale du rameau dorsal est plus longue, motrice et cutanée ; la branche médiale est plus courte et uniquement motrice.

F. Netter